

Nombre del Prestador :	ROBLES MEDRANDA CARLOS ANTONIO
Seguro	INSTITUTO ECUATORIANO DE SEGURIDAD SOCIAL
Nombre del Paciente	MEDRANDA CHAVEZ BLANCA AUXILIADORA
Cedula de identidad	1301717185
Historia Clínica	17185
Fecha de Ingreso	2025-10-23
Fecha de Egreso	2025-10-23
Procedimiento	ECOENDOSCOPIA + PUNCION-BIOPSIA
Diagnostico	(K862) QUISTE DEL PANCREAS
PLANILLA DE CARGOS DEL PROVEEDOR(CONSULTA EXTERNA, HOSPITALIZACION Y EMERGENCIA)	

HONORARIOS MEDICOS								
Fecha	Codigo	Descripcion	Cantidad	Valor Unitario	Subtotal	10%	Iva	Total
2025-10-23	43242	ENDOSCOPIA GASTROINTESTINAL ALTA PARA DIAGNOSTICO; INCLUYE ESOFAGO, ESTOMAGO Y DUODENO Y/O YEYUNO SEGUN EL CASO, CON BIOPSIA (S)/ASPIRACION POR AGUJA FINA TRANS O INTRAMURAL CON GUIA ECOENDOSCOPICA, (INCLUYE ECOENDOSCOPIA LIMITADA AL ESOFAGO, ESTOMAGO Y DUODENO Y/O YEYUNO SI ES APROPIADO).	1	\$144,27	\$144,27	\$0,00	\$0,0000	\$144,27
2025-10-23	43242	ENDOSCOPIA GASTROINTESTINAL ALTA PARA DIAGNOSTICO; INCLUYE ESOFAGO, ESTOMAGO Y DUODENO Y/O YEYUNO SEGUN EL CASO, CON BIOPSIA (S)/ASPIRACION POR AGUJA FINA TRANS O INTRAMURAL CON GUIA ECOENDOSCOPICA, (INCLUYE ECOENDOSCOPIA LIMITADA AL ESOFAGO, ESTOMAGO Y DUODENO Y/O YEYUNO SI ES APROPIADO).	1	\$60,60	\$60,60	\$0,00	\$0,0000	\$60,60
2025-10-23	43242	TIEMPO DE ANESTESIA	4	\$12,12	\$48,48	\$0,00	\$0,0000	\$48,48
Total			HONORARIOS MEDICOS					\$253,35

MEDICINAS - VALOR AL ORIGEN								
Fecha	Codigo	Descripcion	Cantidad	Valor Unitario	Subtotal	10%	Iva	Total
2025-10-23		SEVOFLURANO INHALACION. SOLUCION PARA INHALACION 1 MG/ML. PRESENT. 250ML	49	\$0,86	\$42,14	\$0,00	\$0,0000	\$42,14
2025-10-23		LACTATO RINGER LIQUIDO PARENTERAL PARA INFUSION ND 1000 ML. PRESENT. 1000 ML (1000ML)	1	\$1,93	\$1,93	\$0,00	\$0,0000	\$1,93
2025-10-23		PROPOFOL LIQUIDO PARENTERAL EMULSION INYECTABLE 10 MG / ML AMPOLLA/FRASCO. PRESENT. 200MG/20 ML	30	\$1,04	\$31,20	\$0,00	\$0,0000	\$31,20
2025-10-23		ROCURONIO, BROMURO LIQUIDO PARENTERAL SOLUCION INYECTABLE 10 MG/ML PRESENT 50MG/5ML	1	\$10,29	\$10,29	\$0,00	\$0,0000	\$10,29
2025-10-23		LIDOCAINA (SIN EPINEFRINA) LIQUIDO PARENTERAL SOLUCION INYECTABLE 2% PRESENT. 10 ML	1	\$1,32	\$1,32	\$0,00	\$0,0000	\$1,32
2025-10-23		BUTIL ESCOPOLAMINA (N-BUTILBROMURO DE HIOSCINA) - LIQUIDO PARENTERAL SOLUCION INYECTABLE 20MG / ML PRESENT.20MG	1	\$1,27	\$1,27	\$0,00	\$0,0000	\$1,27
2025-10-23		ONDANSETRON LIQUIDO PARENTERAL SOLUCION INYECTABLE 8MG PRESENT.8MG/4ML	1	\$3,02	\$3,02	\$0,00	\$0,0000	\$3,02
2025-10-23		FENTANILO LIQUIDO PARENTERAL SOLUCION INYECTABLE 0,05MG/10ML	1	\$0,25	\$0,25	\$0,00	\$0,0000	\$0,25
2025-10-23		DEXAMETASONA LIQUIDO PARENTERAL SOLUCION INYECTABLE 4 MG / ML PRESNT. 4MG/ML	2	\$0,34	\$0,68	\$0,00	\$0,0000	\$0,68
2025-10-23		CEFTRIAXONA SOLIDO PARENTERAL POLVO PARA INYECCION 1G PRESENT. 1GR	1	\$7,63	\$7,63	\$0,00	\$0,0000	\$7,63
2025-10-23		ATROPINA LIQUIDO PARENTERAL SOLUCION INYECTABLE 1 MG - ML PRESNT. 1ML	1	\$0,45	\$0,45	\$0,00	\$0,0000	\$0,45
2025-10-23		NEOSTIGMINA LIQUIDO PARENTERAL SOLUCION INYECTABLE 0,5 MG / ML PRESENT 0,5 MG /1ML	4	\$0,64	\$2,56	\$0,00	\$0,0000	\$2,56
2025-10-23		KETOROLACO LIQUIDO PARENTERAL SOLUCION INYECTABLE 30 MG / ML PRESENT. 30 MG	2	\$2,15	\$4,30	\$0,00	\$0,0000	\$4,30
2025-10-23		OMEPRAZOL SOLIDO PARENTERAL 40 MG	1	\$5,46	\$5,46	\$0,00	\$0,0000	\$5,46
Total			MEDICINAS - VALOR AL ORIGEN					\$112,50

INSUMOS - VALOR AL ORIGEN								
Fecha	Codigo	Descripcion	Cantidad	Valor Unitario	Subtotal	10%	Iva	Total
2025-10-23		OXIGENO LITROS MINUTO	300	\$0,01	\$3,00	\$0,00	\$0,0000	\$3,00
2025-10-23		Aguja de biopsia para Ecoendoscopia 19G FNB Flex, Nitinol, Diam de Aguja 2.2 mm, Long 80mm. Canal de trabajo 2.8. Estéril, Descartable	1	\$1 200,00	\$1 200,00	\$120,00	\$180,0000	\$1 500,00
2025-10-23		CAP REVEAL 12.4 MM DESCARTABLE	1	\$20,00	\$20,00	\$2,00	\$3,0000	\$25,00
2025-10-23		KIT-CIRCUITO DE ANESTESIA DESCARTABLE	1	\$13,00	\$13,00	\$1,30	\$1,9500	\$16,25
2025-10-23		ELECTRODOS 3M DESCARTABLE	3	\$0,28	\$0,84	\$0,09	\$0,1260	\$1,06
2025-10-23		BOLSA DE SUCCION DESCARTABLE	1	\$4,50	\$4,50	\$0,45	\$0,6750	\$5,63
2025-10-23		EQUIPO VENOCCLISIS DESCARTABLE	1	\$0,29	\$0,29	\$0,03	\$0,0435	\$0,36
2025-10-23		CATETER N°20 DESCARTABLE	1	\$0,75	\$0,75	\$0,08	\$0,1125	\$0,94
2025-10-23		MANGUERA DE SUCCION N°14 DESCARTABLE	1	\$2,75	\$2,75	\$0,28	\$0,4125	\$3,44
2025-10-23		JERINGAS DE 10 ML DESCARTABLE	2	\$0,11	\$0,22	\$0,02	\$0,0330	\$0,27
2025-10-23		JERINGAS DE 20 ML DESCARTABLE	2	\$0,18	\$0,36	\$0,04	\$0,0540	\$0,45
2025-10-23		Bite Block Adulto DESCARTABLE	1	\$8,00	\$8,00	\$0,80	\$1,2000	\$10,00
2025-10-23		SONDA DE SUCCION N°14 DESCARTABLE	1	\$0,90	\$0,90	\$0,09	\$0,1350	\$1,13
2025-10-23		BATA PACIENTE DESCARTABLE	1	\$1,20	\$1,20	\$0,12	\$0,1800	\$1,50
2025-10-23		BATA QUIRURGICA M DESCARTABLE	3	\$1,30	\$3,90	\$0,39	\$0,5850	\$4,88
2025-10-23		GORRO QUIRURGICOS DESCARTABLE	4	\$0,02	\$0,08	\$0,00	\$0,0120	\$0,09
2025-10-23		MASCARILLA QUIRURGICAS DESCARTABLE	4	\$0,02	\$0,08	\$0,00	\$0,0120	\$0,09
2025-10-23		ZAPATONES DESCARTABLE	8	\$0,20	\$1,60	\$0,16	\$0,2400	\$2,00
2025-10-23		GUANTES MANEJO M-S DESCARTABLE	6	\$0,07	\$0,42	\$0,06	\$0,0630	\$0,54
2025-10-23		TEGADERM APOSITO DE FIJACION DESCARTABLE	1	\$0,70	\$0,70	\$0,07	\$0,1050	\$0,88
2025-10-23		LLAVE DE 3 VIAS CON EXTENCION DESCARTABLE	1	\$0,30	\$0,30	\$0,03	\$0,0450	\$0,38
2025-10-23		TUBO ENDOTRAQUEAL 7.0MM DESCARTABLE	1	\$1,85	\$1,85	\$0,19	\$0,2775	\$2,32
Total			INSUMOS - VALOR AL ORIGEN					\$1 580,20

LABORATORIO								
Fecha	Codigo	Descripcion	Cantidad	Valor Unitario	Subtotal	10%	Iva	Total
2025-10-23	280017	OTROS DE MEDIANA COMPLEJIDAD	1	\$35,96	\$35,96	\$0,00	\$0,0000	\$35,96
Total			LABORATORIO					\$35,96

IMAGEN(*)								
Fecha	Codigo	Descripcion	Cantidad	Valor Unitario	Subtotal	10%	Iva	Total
Total			IMAGEN(*)					\$0,00

SERVICIOS INSTITUCIONALES								
Fecha	Codigo	Descripcion	Cantidad	Valor Unitario	Subtotal	10%	Iva	Total

SERVICIOS INSTITUCIONALES								
2025-10-23	395162	DERECHOS DE SALA INST. SEGUNDO NIVEL	1	\$46,90	\$46,90	\$0,00	\$0,0000	\$46,90
2025-10-23	395272	SALA DE RECUPERACION. INSTITUCIONES SEGUNDO NIVEL	1	\$26,80	\$26,80	\$0,00	\$0,0000	\$26,80
			Total	SERVICIOS INSTITUCIONALES				\$73,70
EQUIPOS ESPECIALES								
Fecha	Codigo	Descripcion	Cantidad	Valor Unitario	Subtotal	10%	Iva	Total
			Total	EQUIPOS ESPECIALES				\$0,00
TOTAL LIQUIDACION								\$2 055,71



.....
DRA. ANDREA LORENA ESTRELLA HIDALGO
C.I. 0918552092
JEFE DE CONVENIOS PÚBLICOS
DR. CARLOS ANTONIO ROBLES MEDRANDA
PRESTADOR EXTERNO

RED PÚBLICA INTEGRAL DE SALUD



CONSULTA DE COBERTURA DE SALUD

MEDRANDA CHAVEZ BLANCA AUXILIADORA

Número de documento de Identificación: 1301717185

Fecha de Cobertura de Seguro de Salud: 23 octubre 2025

IESS, ISSFA, ISSPOL

Seguro	Tipo de seguro	Mensaje	Registro de Cobertura de Atención de Salud
IESS	jubilado sistema de pensiones	jubilado sistema de pensiones	si registra cobertura
ISSFA	no registra cobertura	cedula o pasaporte no registrado	no registra cobertura
ISSPOL	no registra cobertura. ciudadano no encontrado	no	no registra cobertura

* La información Histórica reflejada corresponde a datos desde Junio 2010

RED PRIVADA COMPLEMENTARIA

NO EXISTEN RESULTADOS PARA LOS PARÁMETROS INGRESADOS

Fecha de consulta: 2025-11-21 10:19



No existen Registros

Medici
Prepag

Consulta de ben
prepagada y seg
médica

Consulta de datos

DATOS DEL BENEFICIARIO

Número de
Documento: *

1301717185

Fecha *

23/10/2025



YOHSEI

  **Buscar**

No existen Registros

RUC de empresa

Nombre del Financiador

Identificación del Beneficiario

Nombres del Beneficiario

Apellidos del Beneficiario

No existen registros

  **@Acessecuador**

  **@Acess_Ec**

  **Acess calidad salud**

DATOS DEL ESTABLECIMIENTO DE ORIGEN Y USUARIO / PACIENTE

INSTITUCIÓN DEL SISTEMA	UNICÓDIGO	ESTABLECIMIENTO DE SALUD	TIPOLOGIA	NÚMERO DE HISTORIA CLÍNICA ÚNICA	NÚMERO DE ARCHIVO		
Instituto Ecuatoriano de Seguridad Social IESS		HOSPITAL GENERAL MANTA		1301717185 621878	729417		
PRIMER APELLIDO	SEGUNDO APELLIDO	PRIMER NOMBRE	SEGUNDO NOMBRE	Sexo	FECHA NACIMIENTO	Edad	CONDICION EDAD (MARCAR)
MEDRANDA	CHAVEZ	BLANCA	AUXILIADORA	F	28-02-1953	72	H D M A
No. TELEFONO (CELULAR O CONVENCIONAL)		REFERENCIA		DERIVACIÓN			
959772112				X			
LUGAR DE RESIDENCIA ACTUAL		1. Accesibilidad geográfica.		6. Problemas de abastecimiento.			
PROVINCIA		2. Falta de espacio físico.		7. Insuficiencia de profesionales.			
CANTÓN		3. Falta de equipamiento.		8. Inadecuada capacidad resolutoria			
PARROQUIA		4. Equipos en mal estado.		9. Ausencia de la prestación en la cartera de servicios			
MANABI		5. Problemas de infraestructura.					
PORTOVIEJO		PORTOVIEJO					

DATOS DEL ESTABLECIMIENTO AL QUE SE REFIERE - DERIVA

Entidad del Sistema	Establecimiento de Salud	Servicio	Especialidad
		Consulta Externa	GASTROENTEROLOGIA (CE)

RESUMEN DEL CUADRO CLINICO

PACIENTE DE 72 AÑOS. APP: DBT, HTA. APO: HISTERECTOMIA. COLECISTECTOMIA. AA: NO REFIERE. ACUDE POR PRESENTAR RESULTADOS DE IMAGENES ECOGRAFICAS ABDOMINAL Y TOMOGRAFICAS DE ABDOMEN CON CONTRASTE INFORMANDO LOE NIVEL DE CABEZA DE PANCREAS. ACTUALMENTE ASINTOMATICA, LABORATORIO DE CONTROL SIN ALTERACION DEL HEMOGRAMA, GLUCOSA, FUNCION RENAL Y HEPATOGRAMA.

HALLAZGOS RELEVANTES DE EXAMENES Y PROCEDIMIENTOS DIAGNOSTICOS

EC DE ABDOMEN SIMPLE Y CONTRASTADA
07/2025
LOBULO DERECHO, SEGMENTO VIII SIN REALCE POSTCONTRASTE; OTRO NODULILLO DE SIMILARES CARACTERISITICA EN LOBULO DERECHO
SEGMENTO VI DE 5 MM, DENSIDADES EN RANGO DE LIQUIDO.
SICULA BILIAR NO VALORABLE, CLIPS DE DENSIDAD METALICA EN SU TOPOGRAFIA. VIAS BILIARES NORMALES.
NONES DE FORMA, TAMAÑO Y POSICION NORMAL, ADECUADA CONCENTRACION Y ELIMINACION DEL CONTRASTE, NO SE DETECTA LESION
PANSIVA, LITIASIS NI HIDRONEFROSIS.
ANDULAS SUPRARENALES SIN ALTERACIONES.
VZO NORMAL.
INCREAS: SE OBSERVO LESION OCUPATIVA DE ESPACIO EN CABEZA PANCREATICA DE 50MM X 40 MM. HIPODENSE, CONTORNO LOBULADOS, REALCE
POSTCONTRASTE, SIMILARES DENSIDADES EN FASES ARTERIAL, PORTAL Y EXCRETORIA, SIN INTERFASE CON LA PARED DE LA SEGUNDA PORCION
JODENAL.
GERO ENGROSAMIENTO DE LA PARED DEL PILORO.
MOR DE COMPORTAMIENTO INCIERTO DE

DIAGNOSTICO

MOR MALIGNO DE LA CABEZA DEL PANCREAS

FECHA (aaaa-mm-dd)	HORA (hh:mm)	PRIMER NOMBRE	PRIMER APELLIDO	SEGUNDO APELLIDO
2025-07-18 19:07			CEDENO VIZUETE GUSTAVO GONZALO	
NUMERO DE DOCUMENTO DE IDENTIFICACION		FIRMA		
1309740866				
REFERENCIA JUSTIFICADA		SI	NO	DERIVACION JUSTIFICADA
				REG. SENESCYT: 0321213963
CONTRAREFERENCIA		REFERENCIA INVERSA		

DATOS DEL ESTABLECIMIENTO QUE CONTRAREFIERE O REALIZA LA REFERENCIA INVERSA

INSTITUCIÓN DEL SISTEMA	UNICÓDIGO	ESTABLECIMIENTO DE SALUD	TIPOLOGIA	NÚMERO DE HISTORIA CLÍNICA ÚNICA	NÚMERO DE ARCHIVO
-------------------------	-----------	--------------------------	-----------	----------------------------------	-------------------

DATOS DEL ESTABLECIMIENTO AL CUAL SE CONTRAREFIERE O SE REALIZA REFERENCIA INVERSA

INSTITUCIÓN DEL SISTEMA	ESTABLECIMIENTO DE SALUD	DISTRITO	FECHA (aaaa-mm-dd)
-------------------------	--------------------------	----------	--------------------

RESUMEN DEL CUADRO CLINICO

HALLAZGOS RELEVANTES DE EXAMENES Y PROCEDIMIENTOS DIAGNOSTICOS

TRATAMIENTOS Y PROCEDIMIENTOS TERAPEUTICOS REALIZADOS

DIAGNOSTICO

PRE= PRESUNTIVO DEF= DEFINITIVO CIE PRE DEF

TRATAMIENTO RECOMENDADO A SEGUIR EN ESTABLECIMIENTO DE SALUD AL QUE SE CONTRAREFIERE

FECHA (aaaa-mm-dd)	HORA (hh:mm)	PRIMER NOMBRE	PRIMER APELLIDO	SEGUNDO APELLIDO
NUMERO DE DOCUMENTO DE IDENTIFICACION		FIRMA		SELLO
Servicio	Sub-Servicio	Nivel	Código	Procedimiento
Imagenología	Endoscopías	ENDOSCOPIA ALTA	43237	ENDOSCOPIA GASTROINTESTINAL ALTA PARA DIAGNOSTICO; INCLUYE E

REFERENCIA, DERIVACIÓN, CONTRAREFERENCIA Y REFERENCIA INVERSA

Dr. Gustavo Cedeño Vizúete
ESPECIALISTA EN GASTROENTEROLOGIA
REG. SENESCYT: 0321213963
ESP. ENDOSCOPIA DIAGNOSTICA Y TERAPEUTICA
REG. SENESCYT: 0321213963

HOSPITAL GENERAL IESS MANTA
UNIDAD DE DERIVACIONES,
RED PÚBLICA Y COMPLEMENTARIA

Página 1 de 1
Jennyfer G. Cuadros Cedeño
MEDICO GESTOR DE DERIVACIONES
C.C. 131143563-8
REG. SENESCYT: 1016-13-1230047

A. DATOS DEL ESTABLECIMIENTO Y USUARIO / PACIENTE									
INSTITUCIÓN DEL SISTEMA		UNICÓDIGO	ESTABLECIMIENTO DE SALUD		NÚMERO DE HISTORIA CLÍNICA ÚNICA		NÚMERO DE ARCHIVO		No. HOJA
IESS			HOSPITAL GENERAL MANTA		621878				
PRIMER APELLIDO		SEGUNDO APELLIDO		PRIMER NOMBRE	SEGUNDO NOMBRE	SEXO	EDAD	CONDICIÓN EDAD (MARCAR)	
MEDRANDA		CHAVEZ		BLANCA	AUXILIADORA	F	72	H	D
								M	A
									X

B. CARACTERÍSTICA DE LA SOLICITUD, MOTIVO Y PRIORIDAD DE ATENCIÓN									
SERVICIO			ESPECIALIDAD			No. CAMA	No. SALA	URGENTE	
EMERGENCIA	CONSULTA EXTERNA	X	HOSPITALIZACIÓN	GASTROENTEROLOGIA				SI	X
								NO	
ESPECIALIDAD CONSULTADA			GASTROENTEROLOGIA						
DESCRIPCIÓN DEL MOTIVO			43237						

C. CUADRO CLÍNICO ACTUAL		REGISTRAR DE MANERA OBLIGATORIA
PACIENTE DE 72 AÑOS. APP. DBT. HTA. APQ: HISTERECTOMIA. COLECISTECTOMIA. AA: NO REFIERE. ACUDE POR PRESENTAR RESULTADOS DE IMAGENES ECOGRAFICAS ABDOMINAL Y TOMOGRAFICAS DE ABDOMEN CON CONTRASTE INFORMANDO LOE A NIVEL DE CABEZA DE PANCREAS. ACTUALMENTE ASINTOMATICA. LABORATORIO DE CONTROL SIN ALTERACION DEL HEMOGRAMA, GLUCOSA, FUNCION RENAL Y HEPATOGRAMA.		

D. RESULTADOS DE EXÁMENES Y PROCEDIMIENTOS DIAGNÓSTICOS RELEVANTES	
TAC DE ABDOMEN SIMPLE Y CONTRASTADA 11/07/2025 HIGADO DE TAMAÑO NORMAL, BORDES FINOS, SUPERFICIE REGULAR, PARENQUIMA HOMOGENEO, IMAGEN NODULAR HIPODENSE DE 9 MM EN LOBULO DERECHO, SEGMENTO VIII SIN REALCE POSTCONTRASTE; OTRO NODULILLO DE SIMILARES CARACTERISITICA EN LOBULO DERECHO SEGMENTO VI DE 5 MM, DENSIDADES EN RANGO DE LIQUIDO. VESICULA BILIAR NO VALORABLE, CLIPS DE DENSIDAD METALICA EN SU TOPOGRAFIA. VIAS BILIARES NORMALES. RIÑONES DE FORMA, TAMAÑO Y POSICION NORMAL, ADECUADA CONCENTRACION Y ELIMINACION DEL CONTRASTE, NO SE DETECTA LESION EXPANSIVA, LITIASIS NI HIDRONEFROSIS. GLANDULAS SUPRARENALES SIN ALTERACIONES. BAZO NORMAL. PANCREAS: SE OBSERVO LESION OCUPATIVA DE ESPACIO EN CABEZA PANCREATICA DE 50MM X 40 MM. HIPODENSE, CONTORNO LOBULADOS, REALCE POSTCONTRASTE, SIMILARES DENSIDADES EN FASES ARTERIAL, PORTAL Y EXCRETORIA, SIN INTERFASE CON LA PARED DE LA SEGUNDA PORCION DUODENAL. LIGERO ENGROSAMIENTO DE LA PARED DEL PILORO. ID: TUMOR DE COMPORTAMIENTO INCIERTO DE PANCREAS.	

E. DIAGNÓSTICO		PRE= PRESUNTIVO	DEF= DEFINITIVO	CIE	PRE	DEF	CIE	PRE	DEF
1.	TUMOR MALIGNO DEL PANCREAS		X	C250					
2.									
3.									

F. PLAN TERAPEÚTICO REALIZADO	
DERIVACION PARA ECOENDOSCOPIA CON TOMA DE BIOPSIA (43237) HOSPITAL GENERAL IESS MANTA UNIDAD DE DERIVACIONES, RED PÚBLICA Y COMPLEMENTARIA Dr. Gustavo Cedeño Vizúete ESPECIALISTA EN GASTROENTEROLOGIA REG. SENESCYT: 0321213968 ESP. ENDOSCOPIA DIAGNOSTICA Y TERAPEUTICA REG. SENESCYT: 0321213963 HOSPITAL GENERAL IESS MANTA Jennifer G. Cuadros Cedeño MEDICO GESTOR DE DERIVACIONES C. 131143563-8 REG. SENESCYT: 1016-13-1230047	

G. DATOS DEL PROFESIONAL RESPONSABLE			
FECHA (aaaa-mm-dd)	HORA (hh:mm)	PRIMER NOMBRE	PRIMER APELLIDO
18/7/2025	18:30	GUSTAVO	CEDEÑO
SEGUNDO APELLIDO		VIZUETE	
NÚMERO DE DOCUMENTO DE IDENTIFICACIÓN	FIRMA	SELLO	
1309740866		Dr. Gustavo Cedeño Vizúete ESPECIALISTA EN GASTROENTEROLOGIA REG. SENESCYT: 0321213968 ESP. ENDOSCOPIA DIAGNOSTICA Y TERAPEUTICA REG. SENESCYT: 0321213963	



INSTITUTO ECUATORIANO DE SEGURIDAD SOCIAL
DIRECCIÓN DEL SEGURO GENERAL DE SALUD INDIVIDUAL Y FAMILIAR
COORDINACIÓN PROVINCIAL DE PRESTACIONES DEL SEGURO SOCIAL GUAYAS - SALUD

COORDINACIÓN PROVINCIAL	NOMBRE DE LA UNIDAD MÉDICA QUE SOLICITA DERIVACIÓN	FECHA DE LA AUTORIZACIÓN DE LA REFERENCIA DERIVACIÓN dd/mm/aaaa	NÚMERO DE CÉDULA DEL PACIENTE	APELLIDOS Y NOMBRES COMPLETOS DEL PACIENTE	MOTIVO DE LA REFERENCIA/DERIVACIÓN	ESPECIALIDAD DE SERVICIO REQUERIDO	DIAGNÓSTICO CÓDIGO CIE-10	NOMBRE DE LA UNIDAD MÉDICA QUE RECIBE LA REFERENCIA O NOMBRE PRESTADOR EXTERNO QUE RECIBE LA DERIVACIÓN	CÓDIGO DE VALIDACIÓN DE LA DERIVACIÓN (CÓDIGO PARA RPC)	GESTOR RESPONSABLE	CÓDIGO TARIFARIO	NOMBRE DE REQUERIMIENTO DE LA REFERENCIA/ DERIVACIÓN	OBSERVACIONES	SELLO
COORDINACIÓN ZONAL GUAYAS (ZONA 8)	COORDINACIÓN ZONAL MANABÍ	11/09/2025	1301717185	MEDRANDA CHÁVEZ BLANCA AUXILIADOR A	INADECUAD A CAPACIDAD RESOLUTIVA	GASTROENTE ROLOGÍA	C250	CARLOS ANTONIO ROBLES MEDRANDA	CVA11092025 FLL0324	LARA LEAL IRVING FABRICIO	43237	ENDOSCOPIA GASTROINTESTINAL ALTA PARA DIAGNOSTICO, INCLUYE ESOFAGO, ESTOMAGO Y DUODENO Y/O YEYUNO SEGUN EL CASO, CON ECOENDOSCOPIA LIMITADA AL ESOFAGO.		

SERVICIO GASTROENTEROLOGIA	Fecha de Elaboración:	2025-10-23
	Área-Proceso:	AUDITORIA MEDICA
INFORME TÉCNICO-MÉDICO PARA LA JUSTIFICACIÓN DE PRESTACIONES ADICIONALES A LAS AUTORIZADAS		Página: 1

DATOS GENERALES	
NOMBRES Y APELLIDOS DE PACIENTE:	BLANCA AUXILIADORA MEDRANDA CHAVEZ
CÉDULA DE IDENTIDAD:	1301717185
CÓDIGO DE VALIDACIÓN QUE AUTORIZÓ PRESTACIÓN:	CVA11092025IFLL0324
FECHA DE INGRESO DEL PACIENTE:	2025-10-23
MÉDICO SOLICITANTE:	ROBLES MEDRANDA CARLOS ANTONIO
ESPECIALIDAD / SUBESPECIALIDAD:	GASTROENTEROLOGO

DIAGNÓSTICOS (CIE-10):	
DIAGNÓSTICO(S) QUE JUSTIFICARON EL CÓDIGO DE VALIDACIÓN:	C250 TUMOR MALIGNO DE LA CABEZA DEL PANCREAS
DIGANÓSTICOS ACTUALES QUE JUSTIFICARÁN LA PRESTACIÓN ADICIONAL:	K862 QUISTE DEL PANCREAS

CUADRO CLÍNICO DEL PACIENTE QUE JUSTIFICARÁ PRESTACIÓN ADICIONAL	
PACIENTE DE 72 AÑOS QUE ACUDE PARA REVISIÓN DE ESTUDIOS ECOGRÁFICOS Y TOMOGRÁFICOS DE ABDOMEN CONTRASTADO, REALIZADOS POR CONTROL CLÍNICO DE RUTINA. LOS ESTUDIOS REPORTAN UNA LESIÓN OCUPANTE DE ESPACIO (LOE) EN LA CABEZA DEL PÁNCREAS, DE CARACTERÍSTICAS SÓLIDAS, HIPODENSE Y CON CONTORNOS LOBULADOS, CON REALCE POSTCONTRASTE. NO PRESENTA SÍNTOMAS DIGESTIVOS ACTIVOS, NI PÉRDIDA DE PESO, NI ICTERICIA REFIERE DIAGNOSTICO ACTUAL DE DIABETES MELLITUS. ACTUALMENTE ASINTOMÁTICA, APP: DIABETES MELLITUS TIPO 2 (DBT) EN DEBUT, HIPERTENSIÓN ARTERIAL (HTA). APQ: HISTERECTOMÍA, COLECISTECTOMÍA. ALERGIAS: NO REFIERE. HÁBITOS: NO FUMADORA NO ALCOHOL LABORATORIOS NORMALES Y MARCADORES TUMORALES ECOGRAFÍA ABDOMINAL:LOE INDETERMINADA EN CABEZA PANCREÁTICA, CARACTERÍSTICAS MIXTAS, 5.68 × 3.27 CM.. QUISTE SIMPLE EN RIÑÓN IZQUIERDO (2.0 × 1.2 CM).ESTEATOSIS HEPÁTICA GRADO II. SE SUGIERE RMN ABDOMINAL PARA CARACTERIZACIÓN. TAC DE ABDOMEN CONTRASTADO (11/07/2025): - HÍGADO CON QUISTES SIMPLES (9 MM Y 5 MM), SIN LESIONES SÓLIDAS. - PÁNCREAS: LESIÓN EN CABEZA DE 50 × 40 MM, HIPODENSE, CONTORNOS LOBULADOS, REALCE POSTCONTRASTE, SIN INTERFASE CON SEGUNDA PORCIÓN DUODENAL.- CONDUCTO PANCREÁTICO LIGERAMENTE DILATADO. POSIBLE ADENOCARCINOMA. - SIN ASCITIS NI ALTERACIONES EN BAZO O RIÑONES.CONDUCTO PANCREÁTICO LIGERAMENTE DILATADO, PEQUEÑOS NÓDULOS HEPÁTICOS HIPODENSOS SIN REALCE, GANGLIOS PERIAÓRTICOS INFRACENTIMÉTRICOS. SERECOMIENDA CONTROL Estricto. RESONANCIA: CONDUCTO PANCREÁTICO LIGERAMENTE DILATADO, PEQUEÑOS NÓDULOS HEPÁTICOS HIPODENSOS SIN REALCE, GANGLIOS PERIAÓRTICOS INFRACENTIMÉTRICOS. SE RECOMIENDA CONTROL Estricto. Diagnostico: K862 QUISTE DEL PANCREAS Conclusion: -LESION QUISTICA EN CABEZA DE PÁNCREAS COMPATIBLE CON QUISTE SEROSO + PUNCION BIOPSIA -ESTEATOSIS PANCREATICA -ESTEATOSIS HEPÁTICA	

PROTOCOLOS UTILIZADOS QUE JUSTIFICAN LA PRESTACIÓN ADICIONAL REALIZADA:					
NO.	PROTOCOLOS	TIPO * (SELECCIONE CON UNA X)			OBSERVACIONES
		NAC	INTERN.	MBE	
1	ecoendoscopia en coledocolitiasis		X	X	Diagnostic accuracy of EUS compared with MRCP in detecting choledocholithiasis: a meta-analysis of diagnostic test accuracy in head-to-head studies. Gastrointest Endosc. 2017 Dec;86(6):986-993. doi: 10.1016/j.gie.2017.06.009. Epub 2017 Jun 20.
2	lesión gástrica posible neoplasia.		X	X	Clinical impact of confocal laser endomicroscopy in the management of gastrointestinal lesions with an uncertain diagnosis. World J Gastrointest Endosc. 2017 Aug 16;9(8):389-395. doi: 10.4253/wjge.v9.i8.389.
*TIPO: NACIONALES (NAC), INTERNACIONALES (INTERN), BUENAS PRACTICAS MÉDICAS BASADAS EN MEDICNA BASADA EN EVIDENCIA (MBE)					

PROCEDIMIENTOS ADICIONALES AL AUTORIZADO QUE SERÁN JUSTIFICADOS CON ESTE INFORME:		
NO.	COD. TARIFARIO	DESCRIPCIÓN
1	43242	ENDOSCOPIA GASTROINTESTINAL ALTA PARA DIAGNOSTICO; INCLUYE ESOFAGO, ESTOMAGO Y DUODENO Y/O YEYUNO SEGUN EL CASO, CON BIOPSIA (S)/ASPIRACION POR AGUJA FINA TRANS O INTRAMURAL CON GUIA ECOENDOSCOPICA, (INCLUYE ECOENDOSCOPIA LIMITADA AL ESOFAGO, ESTOMAGO Y DUODENO Y/O YEYUNO SI ES APROPIADO).

Nota: Este informe no justifica la prescripción de medicamentos fuera del Cuadro Nacional de Medicamentos Básicos sin la autorización debida según la normativa legal vigente para el caso, Homologaciones de procedimientos y/o laboratorios no autorizadas por el Ministerio de Salud Pública, facturación indebida de acuerdo al Tarifario de Prestaciones de Salud pertinente y otras situaciones de igual similitud.

	NOMBRE	CARGO/ESPECIALIDAD	FIRMA Y SELLO
Elaborado por:	ROBLES MEDRANDA CARLOS ANTONIO	GASTROENTEROLOGO	  Dr. ROBLES MEDRANDA CARLOS ANTONIO GASTROENTEROLOGO cedula No. 1307189140
Elaborado por:	ROBLES MEDRANDA CARLOS ANTONIO	GASTROENTEROLOGO	  Dr. ROBLES MEDRANDA CARLOS ANTONIO GASTROENTEROLOGO cedula No. 1307189140

Elaborado por:	ROBLES MEDRANDA CARLOS ANTONIO	GASTROENTEROLOGO	  Dr. ROBLES MEDRANDA CARLOS ANTONIO GASTROENTEROLOGO cedula No. 1307189140
----------------	-----------------------------------	------------------	---

ROBLES MEDRANDA CARLOS ANTONIO

ACTA ENTREGA RECEPCIÓN DE SERVICIOS DE SALUD	
PRESTADOR: DR. CARLOS ANTONIO ROBLES MEDRANDA	
PERSONA DE CONTACTO: DR. CARLOS ANTONIO ROBLES MEDRANDA	
TELEFONO: 2109180/EXT 0	E-MAIL: iecedbiop@gmail.com
MES Y AÑO DE PRESTACION: Octubre / 2025	CODIGO DE CIE 10: C250
NUMERO DE CODIGO DE VALIDACION: CVA11092025IFLL0324	
NUMERO DE HISTORIA CLINICA: 1301717185	
SERVICIO ENTREGADO: AMBULATORIO	

NOMBRE DEL PACIENTE (APELLIDOS Y NOMBRES): MEDRANDA CHAVEZ BLANCA AUXILIADORA
Nº DE CEDULA DE IDENTIDAD: 1301717185

ACUSE ENTREGA DEL SERVICIO

OBSERVACIONES (Si tuviera alguna observación llene este campo, caso contrario deje en blanco) Como prestador de la RPIS, conozco el cumplimiento obligatorio del TPSNS y sus procedimientos que están regulados en el presente Reglamento de relacionamiento. Además, tengo conocimiento el acápite que refiere a la Coordinación de pagos y tarifas que indica textualmente "En caso de objeción o débito, el presentador no podrá requerir el pago al usuario/paciente, familiares o acompañante. Cualquier cobro en este sentido será motivo de la sanción que la Ley prevea"

PRESTADOR EXTERNO
 CONTRATO No 21300900 SPPSSG-079-2014
 Dr. Carlos Antonio Robles Medranda
GASTROENTERÓLOGO
 Senescyt No. 1016R-10-6502
 MSP No. 1307189140

(firma)

Dr. Carlos Antonio Robles Medranda
 C.I. 1307189140

ACUSE RECEPCION DEL SERVICIO

Ciudad: GUAYAQUIL, a los 23 Días del mes de **Octubre** del año **2025**

  (firma)
 MEDRANDA CHAVEZ BLANCA AUXILIADORA

Observaciones: Yo ISAURO CRISTOBAL MIELES TAMAYO en mi calidad de Conyuge .y/o representante o acompañante, del paciente MEDRANDA CHAVEZ BLANCA AUXILIADORA certifico que el mencionado paciente recibió el servicio registrado en el presente acta. Firma ISAURO CRISTOBAL MIELES TAMAYO (utilizar este campo solo cuando el usuario/pacinte no pueda registrar su firma)
--

CERTIFICACION DE FIRMAS:

En mi calidad de prestador de servicios, certifico que las firmas constantes en el presente documento, corresponden a la firma del paciente o representante de ser el caso, misma que fue receptada en este centro de atención, por lo tanto me responsabilizo por contenido de dicho certificado, asumiendo toda la responsabilidad tanto administrativa civil o penal por la veracidad de la información entregada.


PRESTADOR EXTERNO
 CONTRATO No 21300900 SPPSSG-079-2014
 Dr. Carlos Antonio Robles Medranda
GASTROENTERÓLOGO
 Senescyt No. 1016R-10-6502
 MSP No. 1307189140

Guayaquil, **23** de Octubre del 2025

AUTORIZACIÓN PARA CIRUGIA, TRATAMIENTO CLÍNICO O PROCEDIMIENTO DIAGNÓSTICO

Autorizo al personal médico de este establecimiento de salud para realizar las operaciones quirúrgicas, procedimientos diagnósticos y tratamientos clínicos propuestos y necesarios para el alivio o la recuperación de mi enfermedad.

NOMBRE DEL PACIENTE		EDAD	TELÉFONOS		CÉDULA
BLANCA AUXILIADORA MEDRANDA CHAVEZ		72	0959772112	0984427647	1301717185

NOMBRE DEL REPRESENTANTE LEGAL		PARENTESCO	TELÉFONOS		CÉDULA
ISAURO CRISTOBAL MIELES TAMAYO		Conyuge	0984427647	0984427647	1301379515

TESTIGO		PARENTESCO	TELÉFONOS	CÉDULA

NOMBRE DEL PROFESIONAL DE LA SALUD	LIBRO	FOLIO	NÚMERO	TELÉFONOS	CÉDULA
DR CARLOS ANTONIO ROBLES MEDRANDA	1	3771	11003	2109180	1307189140

CONSENTIMIENTO INFORMADO

A	EL PROFESIONAL TRATANTE ME HA INFORMADO SATISFACTORIAMENTE ACERCA DE LOS MOTIVOS Y PROPOSITOS DEL TRATAMIENTO PLANIFICADO PARA MI ENFERMEDAD
B	EL PROFESIONAL TRATANTE ME HA EXPLICADO ADECUADAMENTE LAS ACTIVIDADES ESENCIALES QUE SE REALIZARAN DURANTE EL TRATAMIENTO DE MI ENFERMEDAD
C	CONSIENTO A QUE SE REALICEN LAS INTERVENCIONES QUIRURGICAS, PROCEDIMIENTOS DIAGNOSTICOS Y TRATAMIENTOS NECESARIOS PARA MI ENFERMEDAD
D	CONSIENTO A QUE ME ADMINISTREN LA ANESTESIA PROPUESTA
E	HE ENTENDIDO BIEN QUE EXISTE GARANTIA DE LA CALIDAD DE LOS MEDIOS UTILIZADOS PARA EL TRATAMIENTO, PERO NO ACERCA DE LOS RESULTADOS
F	HE COMPRENDIDO PLENAMENTE LOS BENEFICIOS Y LOS RIESGOS DE COMPLICACIONES DERIVADAS DEL TRATAMIENTO
G	EL PROFESIONAL TRATANTE ME HA INFORMADO QUE EXISTE GARANTIA DE RESPETO A MI INTIMIDAD, A MIS CREENCIAS RELIGIOSAS Y A LA CONFIDENCIALIDAD DE LA INFORMACION (INCLUSIVE EN EL CASO DE VIH/SIDA)
H	HE COMPRENDIDO QUE TENGO EL DERECHO DE ANULAR ESTE CONSENTIMIENTO INFORMADO EN EL MOMENTO QUE YO LO CONSIDERE NECESARIO
I	DECLARO QUE HE ENTREGADO AL PROFESIONAL TRATANTE INFORMACION COMPLETA Y FIDEDIGNA SOBRE LOS ANTECEDENTES PERSONALES Y FAMILIARES DE MI ESTADO DE SALUD. ESTOY CONCIENTE DE QUE MIS OMISIONES O DISTORSIONES DELIBERADAS DE LOS HECHOS PUEDEN AFECTAR LOS RESULTADOS DEL TRATAMIENTO
J	PERMITO EL USO DE LAS IMÁGENES ENDOSCÓPICAS Y PATOLÓGICAS A DR. CARLOS ANTONIO ROBLES MEDRANDA Y SUS PROFESIONALES CON FINES EXCLUSIVOS, CIENTÍFICOS Y DE EDUCACION. DR. CARLOS ROBLES MEDRANDA GARANTIZA CONFIDENCIALIDAD DE MI INFORMACION PARA ESTOS FINES.
K	ACEPTO QUE LOS VIDEOS E IMÁGENES REALIZADOS POR EL PROFESIONAL TRATANTE DE LA COMPAÑÍA SEA DE PERMANENCIA DE DR. CARLOS ROBLES MEDRANDA, Y QUE ESTE SE RESERVE EL DERECHO A HACER USO EN INVESTIGACIONES O CAPACITACIONES MÉDICAS, SIN REVELAR LA IDENTIDAD DEL PACIENTE, SALVAGUARDANDO, POR TANTO, LA INTEGRIDAD FÍSICA Y MORAL DEL PACIENTE. SI _____ NO _____
L	HE COMPRENDIDO QUE LA ENFERMEDAD COMO TAL ME PERTENECE Y LA COMPAÑÍA DEBERÁ ENTREGAR ÚNICA Y EXCLUSIVAMENTE EL INFORME MÉDICO DEL ESTUDIO REALIZADO.


PACIENTE
REPRESENTANTE LEGAL
TESTIGO


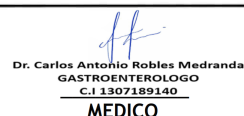

Dr. Carlos Antonio Robles Medranda
GASTROENTERÓLOGO
C.I. 1307189140
MEDICO

CÉDULA DE
IDENTIDAD



REPÚBLICA DEL ECUADOR

DIRECCIÓN GENERAL DE REGISTRO CIVIL, IDENTIFICACIÓN Y CEBULACIÓN

APELLIDOS MEDRANDA

CONDICIÓN CIUDADANÍA

CHAVEZ

NOMBRES

BLANCA AUXILIADORA

NACIONALIDAD

ECUATORIANA

FECHA DE NACIMIENTO

28 FEB 1963

LUGAR DE NACIMIENTO

MANABI PORTOVIEJO

PORTOVIEJO

FIRMA DEL TITULAR

NUI.1301717185



530228

SEXO

MUJER

No. DOCUMENTO

058407159

FECHA DE VENCIMIENTO

23 JUN 2033

NATCAN

990159



APELLIDOS Y NOMBRES DEL PADRE

MEDRANDA MENDOZA JOSE ANTONIO

APELLIDOS Y NOMBRES DE LA MADRE

CHAVEZ LOPEZ ROSA ALEJANDRINA

ESTADO CIVIL

CASADO

APELLIDOS Y NOMBRES DEL CÓNYUGE O CONVIVIENTE

MIELES TAMAYO ISAURO CRISTOBAL

LUGAR Y FECHA DE EMISIÓN

PORTOVIEJO 23 JUN 2023

CÓDIGO DACTILAR

E234312222

TIPO SANGRE O-

DONANTE

SI

DIRECTOR GENERAL



I<ECU0584071599<<<<<1301717185
5302282F3306231ECU<SI<<<<<<<<<6
MEDRANDA<CHAVEZ<<BLANCA<AUXILI

A. DATOS DEL ESTABLECIMIENTO Y USUARIO / PACIENTE

INSTITUCION DEL SISTEMA	UNICODIGO	ESTABLECIMIENTO DE SALUD	NÚMERO DE HISTORIA CLÍNICA ÚNICA				NÚMERO DE ARCHIVO			
IESS	26699	DR. CARLOS ANTONIO ROBLES MEDRANDA	1301717185							
PRIMER APELLIDO		SEGUNDO APELLIDO	PRIMER NOMBRE	SEGUNDO NOMBRE	SEXO	EDAD	CONDICIÓN EDAD (MARCAR)			
							H	D	M	A
MEDRANDA		CHAVEZ	BLANCA	AUXILIADORA	Femenino	72		28	02	1953

B. DIAGNÓSTICOS

Pre Operatorio:	1	TUMOR MALIGNO DE LA CABEZA DEL PANCREAS	CIE
Post Operatorio:	2	QUISTE DEL PANCREAS	K862

C. PROCEDIMIENTO

Electiva		Emergencia		Urgencia	
Proyectado:	ECOENDOSCOPIA DIAGNÓSTICA				
Realizado:	ECOENDOSCOPIA+PUNCION-BIOPSIA				

D. INTEGRANTES DEL EQUIPO QUIRÚRGICO

Cirujano 1:	Dr. ROBLES MEDRANDA CARLOS ANTONIO	Instrumentista:	
Cirujano 2:		Circulante:	
Primer Ayudante:	Dr(a). DEL VALLE ZAVALA RAQUEL SALOME	Anestesiologo/a:	Dr(a). ARRIETA BRICEÑO ANGELICA MARIA
Segundo Ayudante:		Ayudante Anestesia:	
Tercer Ayudante:		Otros:	

E. TIPO ANESTESIA

General	X	Regional		Sedación		Otros	
---------	---	----------	--	----------	--	-------	--

F. TIEMPOS QUIRÚRGICOS

FECHA DE OPERACIÓN	DIA	MES	AÑO	HORA DE INICIO	HORA DE TERMINACION
	23	10	2025	12:00	13:00
Dieresis:					
Exposición y Exploración:					
Hallazgos Quirúrgicos:	-LESION QUISTICA EN CABEZA DE PÁNCREAS COMPATIBLE CON QUISTE SEROSO + PUNCION BIOPSIA -ESTEATOSIS PANCREATICA -ESTEATOSIS HEPÁTICA				
Procedimiento Quirúrgico:	BAJO ANESTESIA GENERAL SE INTRODUCE EL VIDEO ECOENDOSCOPIO LINEAL ELECTRONICOACOPLADO AL CAP REVEAL 12,4 MM DESCARTABLE A TRAVES DE BITE BLOCK ADULTO DESCARTABLE CON EL USO DE LOS ENDOKITS (KIT INTRODUCOR DE ECOENDOSCOPIA LINEAL) ACOPLADO AL BALON ECOENDOSCOPICO DESCARTABLE. CON AYUDA DEL SET DESCARTABLE PARA PROCESADOR DE ULTRASONIDO MAS EL SET DE PROCESADOR DE ECOENDOSCOPIA Y SE OBSERVA: EL MEDIASTINO ES NORMAL EN LA VENTANA GÁSTRICA LAS ESTRUCTURAS: HIGADO CON ECOESTRUCTURA HIPERECOGENICO. BAZO, RIÑÓN Y VASOS NO MUESTRAN ALTERACIONES. EL CUERPO DE PÁNCREAS DE ECOESTRUCTURA HIPERECOGENICA CON STRAIN RATIO DE 1.36 Y STRAIN HISTOGRAM DE 69.5.. EN VENTANA DUODENAL, EN LA CABEZA DE PÁNCREAS SE EVIDENCIA UNA LESIÓN QUISTICA MULTITABICADA A LA APLICACIÓN DE DETECTIVE FLOW IMAGING (DFI) PRESENTA VASCULARIZACIÓN EN LOS SEPTOS Y PARED DEL QUISTE QUE MIDE DE 31.4 X 34.7 MM. CON WIRSUNG DE 3.1 MM . UTILIZANDO UNA AGUJA DE BIOPSIA PARA ECOENDOSCOPIA 19G FNB FLEX, NITINOL, DIAM DE AGUJA 2.2 MM, LONG 80MM. CANAL DE TRABAJO 2.8. ESTÉRIL, DESCARTABLE PROCEDEMOS A PUNCIONAR LA LESIÓN QUISTICA				

G. COMPLICACIONES DEL PROCEDIMIENTO QUIRÚRGICO

NO

Pérdida Sanguínea total: ml Muestra:

Descripción:

H. EXÁMENES HISTOPATOLÓGICOS

Transquirúrgico:

Biopsia por congelación: SI NO Resultado:

Patólogo que reporta:

Histopatológico: SI NO Muestra:

I. DIAGRAMA DEL PROCEDIMIENTO

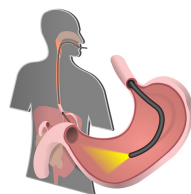

J. DATOS DEL PROFESIONAL RESPONSABLE

NOMBRE Y APELLIDOS	ESPECIALIDAD	FIRMA	SELLO Y NÚMERO DE DOCUMENTO DE IDENTIFICACIÓN
Dr. ROBLES MEDRANDA CARLOS ANTONIO	GASTROENTEROLOGO		Dr. ROBLES MEDRANDA CARLOS ANTONIO GASTROENTEROLOGO cedula No. 1307189140

K. TIEMPOS TRANSCURRIDOS																						
DURACION ANESTESIA				01:00:00			DURACION CIRUGIA				01:00:00											
L. TECNICAS ESPECIALES																						
HEMODILUCIÓN				AUTOTRANSFUSIÓN				HIPOTENSIÓN				HIPOTERMIA				CIRCULACIÓN EXTRACOPÓREA						
M. MANTENIMIENTO TEMPERATURA CORPORAL																						
MANTA TERMICA						CALENTAMIENTO DE FLUIDOS						OTROS										
N. INCIDENTES																						
ACTIVIDAD ELÉCTRICA SIN PULSO						ARRITMIA						ASISTOLIA						TRMBOEMBOLIA				
HIPERTERMIA MALIGNA						ANAFILAXIA						ISQUEMIA MIOCÁRDICA						NEUMOTÓRAX				
BRONCOESPASMO						DESPERTAR PROLONGADO						EMBOLIA AÉREA VENOSA						LARINGOESPASMO				
DIFICULTAD DE LA TÉCNICA						OTROS																
O. RESULTADO DE EXÁMENES DE LABORATORIO																						
P. OBSERVACIONES																						
PACIENTE PASA A SALA DE RECUPERACIÓN EN CONDICIONES ESTABLES																						
Q. CONDICIONES DE EGRESO																						
CONDICIONES AL SALIR		EXTUBADO				CONDUCIDO A	UNIDAD DE CUIDADOS POST ANESTÉSICO	X	UNIDAD DE CUIDADOS INTENSIVOS		CRÍTICOS DE EMERGENCIA		MORGUE									
		INTUBADO																				
CONSTANTES VITALES DE ENTREGA		TA		108/70mmhg		FC	75		FR	14		SAT.O2		99		T°						
R. DATOS DEL PROFESIONAL RESPONSABLE																						
HORA	13:00:00	NOMBRE Y APELLIDO DEL PROFESIONAL		ARRIETA BRICEÑO ANGELICA MARIA				FIRMA	Angelica R. Arrieta B.			SELLO Y CÓDIGO	Dra. ARRIETA BRICEÑO ANGELICA MARIA ANESTESIOLOGIA Cedula No. 1759345422									

Paciente:	MEDRANDA CHAVEZ BLANCA AUXILIADORA	Edad:	72 años	Identificacion:	1301717185
Procedimiento:	ECOENDOSCOPIA+PUNCION-BIOPSIA				
Referido por:	IESS	Fecha:	23/10/2025		



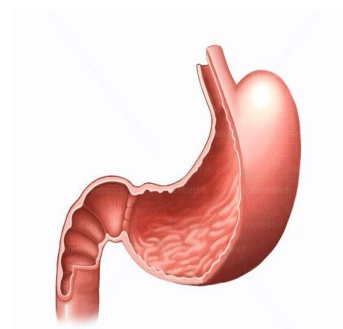

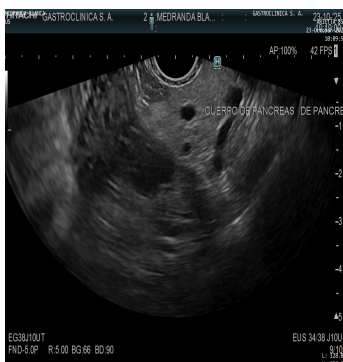

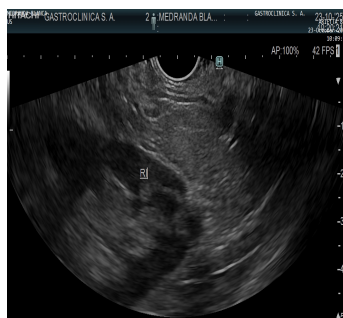

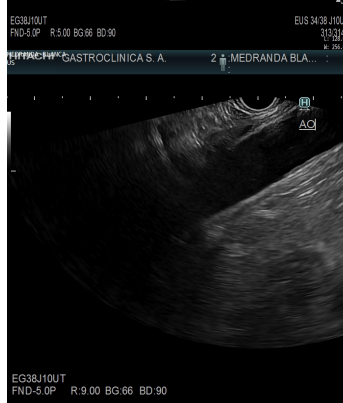

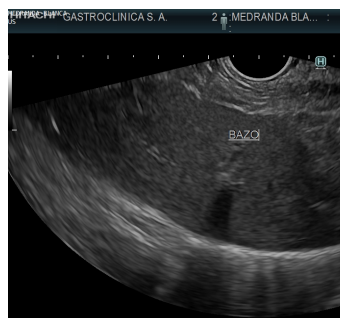

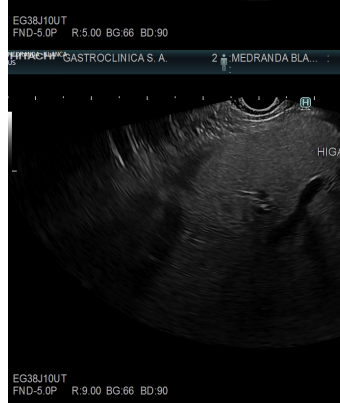

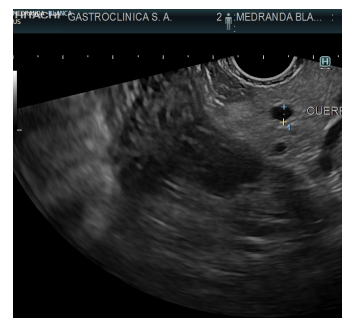

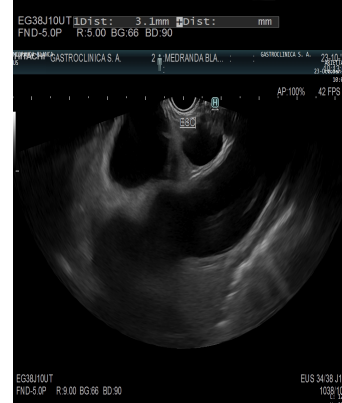

Hallazgos

BAJO ANESTESIA GENERAL SE INTRODUCE EL VIDEO ECOENDOSCOPIO LINEAL ELECTRONICO ACOPLADO AL **CAP REVEAL 12,4 MM DESCARTABLE** A TRAVES DE **BITE BLOCK ADULTO DESCARTABLE** CON EL USO DE LOS ENDOKITS (KIT INTRODUCIDOR DE ECOENDOSCOPIA LINEAL) ACOPLADO AL BALON ECOENDOSCOPICO DESCARTABLE. CON AYUDA DEL SET DESCARTABLE PARA PROCESADOR DE ULTRASONIDO MAS EL SET DE PROCESADOR DE ECOENDOSCOPIA Y SE OBSERVA: EL MEDIASTINO ES NORMAL EN LA VENTANA GÁSTRICA LAS ESTRUCTURAS: HIGADO CON ECOESTRUCTURA HIPERECOGENICO. BAZO, RIÑÓN Y VASOS NO MUESTRAN ALTERACIONES. EL CUERPO DE PÁNCREAS DE ECOESTRUCTURA HIPERECOGENICA CON STRAIN RATIO DE 1.36 Y STRAIN HISTOGRAM DE 69.5,. EN VENTANA DUODENAL, EN LA CABEZA DE PÁNCREAS SE EVIDENCIA UNA LESIÓN QUISTICA MULTITABICADA A LA APLICACIÓN DE DETECTIVE FLOW IMAGING (DFI) PRESENTA VASULARIZACIÓN EN LOS SEPTOS Y PARED DEL QUISTE QUE MIDE DE 31.4 X 34.7 MM. CON WIRSUNG DE 3.1 MM . UTILIZANDO UNA **AGUJA DE BIOPSIA PARA ECOENDOSCOPIA 19G FNB FLEX, NITINOL, DIAM DE AGUJA 2.2 MM, LONG 80MM. CANAL DE TRABAJO 2.8. ESTÉRIL, DESCARTABLE** PROCEDEMOS A PUNCIONAR LA LESIÓN QUISTICA

Conclusiones

- LESION QUISTICA EN CABEZA DE PÁNCREAS COMPATIBLE CON QUISTE SEROSO + PUNCION BIOPSIA
- ESTEATOSIS PANCREATICA
- ESTEATOSIS HEPÁTICA

Dr. Carlos Antonio Robles Medranda

Dr. Carlos Antonio Robles Medranda
GASTROENTEROLOGO
C.I 1307189140

DR. CARLOS ANTONIO ROBLES MEDRANDA

A. DATOS DEL ESTABLECIMIENTO Y USUARIO / PACIENTE

INSTITUCION DEL SISTEMA	UNICODIGO	ESTABLECIMIENTO DE SALUD	NÚMERO DE HISTORIA CLÍNICA ÚNICA				NÚMERO DE ARCHIVO				
IESS	26699	DR. CARLOS ANTONIO ROBLES MEDRANDA	1301717185								
PRIMER APELLIDO		SEGUNDO APELLIDO	PRIMER NOMBRE	SEGUNDO NOMBRE	FECHA DE NACIMIENTO	SEXO	EDAD	CONDICIÓN EDAD (MARCAR)			
MEDRANDA		CHAVEZ	BLANCA	AUXILIADORA	1953-02-28	Femenino	72	H	D	M	A
											X

B. DATOS DEL SERVICIO Y PRIORIDAD

SERVICIO				ESPECIALIDAD	PRIORIDAD			HORA DE TOMA	FECHA DE TOMA		
EMERGENCIA		CONSULTA EXTERNA		HOSPITALIZACIÓN	GASTROENTEROLOGO	URGENTE		RUTINA	X		23/10/2025

C. ESTUDIO SOLICITADO

HISTOPATOLOGÍA	X	CITOLOGÍA		REVISIÓN DE LAMINILLAS		TRANSOPERATORIO		OTROS TIPO DE ESTUDIO:			
DESCRIPCIÓNSe toma biopsia de QUISTE DE PANCREAS											

D. RESUMEN CLÍNICO

REGISTRAR DE MANERA OBLIGATORIA TODOS LOS CAMPOS

CUADRO CLÍNICO	PACIENTE DE 72 AÑOS QUE ACUDE PARA REVISIÓN DE ESTUDIOS ECOGRÁFICOS Y TOMOGRÁFICOS DE ABDOMEN CONTRASTADO, REALIZADOS POR CONTROL CLÍNICO DE RUTINA. LOS ESTUDIOS REPORTAN UNA LESIÓN OCUPANTE DE ESPACIO (LOE) EN LA CABEZA DEL PÁNCREAS, DE CARACTERÍSTICAS SÓLIDAS, HIPODENSA Y CON CONTORNOS LOBULADOS, CON REALCE POSTCONTRASTE. NO PRESENTA SÍNTOMAS DIGESTIVOS ACTIVOS, NI PÉRDIDA DE PESO, NI ICTERICIA REFIERE DIAGNOSTICO ACTUAL DE DIABETES MELLITUS. ACTUALMENTE ASINTOMÁTICA, APP: DIABETES MELLITUS TIPO 2 (DBT) EN DEBUT, HIPERTENSIÓN ARTERIAL (HTA). APQ: HISTERECTOMÍA, COLECISTECTOMÍA. ALERGIAS: NO REFIERE. HÁBITOS: NO FUMADORA NO ALCOHOL LABORATORIOS NORMALES Y MARCADORES TUMORALES ECOGRAFÍA ABDOMINAL:LOE INDETERMINADA EN CABEZA PANCREÁTICA, CARACTERÍSTICAS MIXTAS, 5.68 × 3.27 CM.. QUISTE SIMPLE EN RIÑÓN IZQUIERDO (2.0 × 1.2 CM).ESTEATOSIS HEPÁTICA GRADO II. SE SUGIERE RMN ABDOMINAL PARA CARACTERIZACIÓN. TAC DE ABDOMEN CONTRASTADO (11/07/2025): - HÍGADO CON QUISTES SIMPLES (9 MM Y 5 MM), SIN LESIONES SÓLIDAS. - PÁNCREAS: LESIÓN EN CABEZA DE 50 × 40 MM, HIPODENSA, CONTORNOS LOBULADOS, REALCE POSTCONTRASTE, SIN INTERFASE CON SEGUNDA PORCIÓN DUODENAL.-CONDUCTO PANCREÁTICO LIGERAMENTE DILATADO. POSIBLE ADENOCARCINOMA. - SIN ASCITIS NI ALTERACIONES EN BAZO O RIÑONES.CONDUCTO PANCREÁTICO LIGERAMENTE DILATADO, PEQUEÑOS NÓDULOS HEPÁTICOS HIPODENSOS SIN REALCE, GANGLIOS PERIAÓRTICOS INFRACENTIMÉTRICOS. SERECOMIENDA CONTROL ESTRICTO. RESONANCIA: CONDUCTO PANCREÁTICO LIGERAMENTE DILATADO, PEQUEÑOS NÓDULOS HEPÁTICOS HIPODENSOS SIN REALCE, GANGLIOS PERIAÓRTICOS INFRACENTIMÉTRICOS. SE RECOMIENDA CONTROL ESTRICTO.											
	RESULTADOS DE LABORATORIO											
	DATOS DE IMAGEN											
	TRATAMIENTO											
PROCEDIMIENTO REALIZADO PARA OBTENCIÓN MUESTRA		ECOENDOSCOPIA DIAGNÓSTICA										

E. DIAGNOSTICOS		PRE=PRESUNTIVO DEF=DEFINITIVO		CIE	PRE	DEF	F. MUESTRA O PIEZA / NUMERO		DESCRIBIR EL ORIGEN Y NUMERO DE MUESTRAS ENVIADAS	
1.	TUMOR MALIGNO DE LA CABEZA DEL PANCREAS			C250	X		QUISTE DE PANCREAS			
2.	QUISTE DEL PANCREAS			K862		X				
3.										
4.										
5.										

G. DATOS BÁSICOS PARA CITOLOGÍA VAGINAL

MATERIAL						ANTICONCEPCIÓN				TERAPIA HORMONAL	EDAD DE:			PARIDAD				FECHAS		
ENDOCERVIX	EXOCERVIX	VAGINAL	ENDOMETRIAL	OTROS	NINGUNA	HORMONAL	DIU	LIGADURA	OTRO		MENARQUIA	MENOPAUSIA	INICIO DE RELACIONES SEXUALES	GESTACIONES	PARTOS	ABORTOS	CESÁREAS	ÚLTIMA MENSTRUACIÓN	ÚLTIMO PARTO	ÚLTIMA CITOLOGÍA
DESCRIPCIÓN MACROSCÓPICA																	DIAGNÓSTICO DE ÚLTIMA CITOLOGÍA:			

H. BIOLOGÍA MOLECULAR Y GENÉTICA

--	--	--	--	--	--	--	--	--	--	--	--

I. DATOS DEL PROFESIONAL RESPONSABLE

FECHA (aaaa-mm-dd)	HORA DE SOLICITUD (hh:mm)	PRIMER NOMBRE	PRIMER APELLIDO	SEGUNDO APELLIDO	
23/10/2025		CARLOS	ROBLES	MEDRANDA	
NÚMERO DE DOCUMENTO DE IDENTIFICACIÓN		FIRMA		SELLO	
1307189140				 Dr(a). ROBLES MEDRANDA CARLOS ANTONIO GASTROENTEROLOGO MSP No. 1307189140	
FECHA DE RECEPCIÓN (aaaa-mm-dd)	HORA DE RECEPCIÓN (hh:mm)	NOMBRE Y APELLIDO DE LA PERSONA QUIEN ENTREGA LA MUESTRA		NOMBRE Y APELLIDO DE LA PERSONA QUIEN RECIBE LA MUESTRA	CÓDIGO INTERNO DE MUESTRA

I. DATOS DEL PROFESIONAL RESPONSABLE

--	--	--	--	--

A. DATOS DE ESTABLECIMIENTO Y USUARIO / PACIENTE										
INSTITUCIÓN DEL SISTEMA		UNICÓDIGO	ESTABLECIMIENTO DE SALUD		NÚMERO DE HISTORIA CLÍNICA ÚNICA			NÚMERO DE ARCHIVO		
			CARLOS ROBLES MEDRANDA		1301717185					
PRIMER APELLIDO	SEGUNDO APELLIDO		PRIMER NOMBRE		SEGUNDO NOMBRE	SEXO	FECHA DE NACIMIENTO	EDAD	CONDICIÓN EDAD (MARCAR)	
MEDRANDA	CHAVEZ		BLANCA		AUXILIADORA	F		72	H	D
									M	A

B. DATOS DEL SERVICIO				
ESTABLECIMIENTO DE SALUD SOLICITANTE		PROFESIONAL SOLICITANTE	ESPECIALIDAD	CÓDIGO INTERNO DE MUESTRA DE ANATOMÍA PATOLÓGICA
IESS		DR. CARLOS ROBLES	GASTROENTEROLOGO	GR-254564

C. DESCRIPCIÓN MACROSCÓPICA	
SE RECIBEN VARIOS FRAGMENTOS DE TEJIDO DE BIOPSIA DE QUISTE DE PANCREAS. LOS VARIOS FRAGMENTOS DE TEJIDO EN CONJUNTO MIDEN 0,8 X 0,6 X 0,2 CMS. DE COLOR PARDOS GRISACEOS Y CONSISTENCIA BLANDA, CILINDRICOS. SE PROCESA TODO.	
NOMBRE DEL PROFESIONAL RESPONSABLE DE LA MACROSCOPIA	DR. GUSTAVO RUBIO CORONEL

D. DESCRIPCIÓN MICROSCÓPICA	
AL EXAMEN HISTOPATOLÓGICO DE QUISTE DE PANCREAS, SE OBSERVO UN EPITELIO CUBICO QUE PRESERVA LA RELACION NUCLEO-CITOPLASMA DE NUCLEOS REDONDOS CON CROMATINA FINAMENTE GRANULAR Y MEMBRANA BASAL CONSERVADA.	
NOMBRE DEL PROFESIONAL RESPONSABLE DE LA MICROSCOPIA	DR. GUSTAVO RUBIO CORONEL

E. INFORME DE CITOLOGÍA VAGINAL									
CLASIFICACIÓN BETHESDA		NORMAL		LIE BAJO		LIE ALTO		CA	
MUESTRA INADECUADA		HONGOS		ERITROCITOS		FLORA BACTERIANA		HISTIOCITOS	
								NÚMERO DE MUESTRA	
OBSERVACIONES									

F. DIAGNÓSTICO	
QUISTE SEROSO DE PANCREAS	
G. RECOMENDACIONES	

H. DATOS DEL PROFESIONAL RESPONSABLE				
FECHA (aaaa-mm-dd)	HORA (hh:mm)	PRIMER NOMBRE	PRIMER APELLIDO	SEGUNDO APELLIDO
2025-10-23		GUSTAVO	RUBIO	CORONEL
NÚMERO DE DOCUMENTO DE IDENTIFICACIÓN	FIRMA		SELLO	
0901538264			 Dr. Ángel Gustavo Rubio Coronel Md., MSc. C. I. 0901538264 Medico Anatomopatológico Reg. Col. Med. 3583 Reg. San. 4404 Libro VI Folio 02005 No. 5821	

A. DATOS DEL ESTABLECIMIENTO USUARIO / PACIENTE									
INSTITUCIÓN DEL SISTEMA	UNICODIGO	ESTABLECIMIENTO DE SALUD	NUMERO DE HISTORIA CLINICA	NUMERO DE ARCHIVO	No.HOJA				
IESS	26699	DR. CARLOS ANTONIO ROBLES MEDRANDA	1301717185						
PRIMER APELLIDO	SEGUNDO APELLIDO	PRIMER NOMBRE	SEGUNDO NOMBRE	SEXO	EDAD	CONDICIÓN EDAD (MARCAR)			
						H	D	M	A
MEDRANDA	CHAVEZ	BLANCA	AUXILIADORA	Femenino	72		28	02	1953

B. EVOLUCIÓN Y PRESCRIPCIONES	
-------------------------------	--

1. EVOLUCIÓN			2. PRESCRIPCIONES	
FECHA (aaaa- mm - dd)	HORA (hh:mm)	NOTAS DE EVOLUCIÓN	FARMACOTERAPIA E INDICACIONES(Para enfermería y otro profesional de salud)	ADMINISTR. FARMACOS Y DISPOSITIVOS
23/10/2025	10:00	PACIENTE DE 72 AÑOS QUE ACUDE PARA REVISIÓN DE ESTUDIOS ECOGRÁFICOS Y TOMOGRÁFICOS DE ABDOMEN CONTRASTADO, REALIZADOS POR CONTROL CLÍNICO DE RUTINA. LOS ESTUDIOS REPORTAN UNA LESIÓN OCUPANTE DE ESPACIO (LOE) EN LA CABEZA DEL PÁNCREAS, DE CARACTERÍSTICAS SÓLIDAS, HIPODENSE Y CON CONTORNOS LOBULADOS, CON REALCE POSTCONTRASTE. NO PRESENTA SÍNTOMAS DIGESTIVOS ACTIVOS, NI PÉRDIDA DE PESO, NI ICTERICIA REFIERE DIAGNOSTICO ACTUAL DE DIABETES MELLITUS. ACTUALMENTE ASINTOMÁTICA. APP: DIABETES MELLITUS TIPO 2 (DBT) EN DEBUT, HIPERTENSIÓN ARTERIAL (HTA). APQ: HISTERECTOMÍA, COLECISTECTOMÍA. ALERGIAS: NO REFIERE. HÁBITOS: NO FUMADORA NO ALCOHOL LABORATORIOS NORMALES Y MARCADORES TUMORALES ECOGRAFÍA ABDOMINAL:LOE INDETERMINADA EN CABEZA PANCREÁTICA, CARACTERÍSTICAS MIXTAS, 5.68 × 3.27 CM.. QUISTE SIMPLE EN RIÑÓN IZQUIERDO (2.0 × 1.2 CM) ESTEATOSIS HEPÁTICA GRADO II. SE SUGIERE RMN ABDOMINAL PARA CARACTERIZACIÓN. TAC DE ABDOMEN CONTRASTADO (11/07/2025): - HÍGADO CON QUISTES SIMPLES (9 MM Y 5 MM), SIN LESIONES SÓLIDAS. - PÁNCREAS: LESIÓN EN CABEZA DE 50 × 40 MM, HIPODENSE, CONTORNOS LOBULADOS, REALCE POSTCONTRASTE, SIN INTERFASE CON SEGUNDA PORCIÓN DUODENAL.-CONDUCTO PANCREÁTICO LIGERAMENTE DILATADO. POSIBLE ADENOCARCINOMA. - SIN ASCITIS NI ALTERACIONES EN BAZO O RIÑONES.CONDUCTO PANCREÁTICO LIGERAMENTE DILATADO, PEQUEÑOS NÚDULOS HEPÁTICOS HIPODENSOS SIN REALCE, GANGLIOS PERIAÓRTICOS INFRACENTIMÉTRICOS. SERECOMIENDA CONTROL ESTRICTO. RESONANCIA: CONDUCTO PANCREÁTICO LIGERAMENTE DILATADO, PEQUEÑOS NÚDULOS HEPÁTICOS HIPODENSOS SIN REALCE, GANGLIOS PERIAÓRTICOS INFRACENTIMÉTRICOS. SE RECOMIENDA CONTROL ESTRICTO.	1.- CSV 2.- PREPARAR PARA PROCEDIMIENTO 3.- LACTATO DE RINGER 1000cc a 30gts x min 4.-SEGUIR INDICACIONES DE MEDICO RESIDENTE	
23/10/2025	13:00	PASE A SALA DE RECUPERACION DESPUES DE PROCEDIMIENTO CON SIGNOS VITALES ESTABLES.	1.- BUTIL BROMURO DE HIOSCINBA IV PRN 2.- SEGUIR INDICACIONES	
23/10/2025	14:00	PACIENTE EGRESA DE QUIROFANO ESTABLE HEMODINAMICAMENTE LUEGO DE LA REALIZACION DE ESTUDIOS ENDOSCOPICOS. PCTE EVOLUCIONA FAVORABLEMENTE DESPUES DEL PROCEDIMIENTO. SE MANTIENE ESTABLE HEMODINAMICAMENTE. CLINICAMENTE BIEN. ES DADA DE ALTA, SE EXPLICAN LOS RESULTADOS AL PACIENTE Y ACOMPAÑANTE. SE ENTREGAN INDICACIONES AL ALTA.		



Dr. ROBLES MEDRANDA CARLOS ANTONIO
GASTROENTEROLOGO
cedula No. 1307189140

A. DATOS DEL ESTABLECIMIENTO Y USUARIO / PACIENTE									
INSTITUCIÓN DEL SISTEMA	UNICÓDIGO		ESTABLECIMIENTO DE SALUD		NÚMERO DE HISTORIA CLÍNICA ÚNICA		NÚMERO DE ARCHIVO		No. HOJA
IESS	26699		DR. CARLOS ANTONIO ROBLES MEDRANDA		1301717185				
PRIMER APELLIDO	SEGUNDO APELLIDO	PRIMER NOMBRE	SEGUNDO NOMBRE	SEXO	EDAD	CONDICIÓN EDAD (MARCAR)			
						D	H	M	A
MEDRANDA	CHAVEZ	BLANCA	AUXILIADORA	FEMENINO	72	28		02	1953

B. RESUMEN DE CUADRO CLINICO

PACIENTE DE 72 AÑOS QUE ACUDE PARA REVISIÓN DE ESTUDIOS ECOGRÁFICOS Y TOMOGRÁFICOS DE ABDOMEN CONTRASTADO, REALIZADOS POR CONTROL CLÍNICO DE RUTINA. LOS ESTUDIOS REPORTAN UNA LESIÓN OCUPANTE DE ESPACIO (LOE) EN LA CABEZA DEL PÁNCREAS, DE CARACTERÍSTICAS SÓLIDAS, HIPODENSE Y CON CONTORNOS LOBULADOS, CON REALCE POSTCONTRASTE. NO PRESENTA SÍNTOMAS DIGESTIVOS ACTIVOS, NI PÉRDIDA DE PESO, NI ICTERICIA REFIERE DIAGNOSTICO ACTUAL DE DIABETES MELLITUS. ACTUALMENTE ASINTOMÁTICA,
 APP: DIABETES MELLITUS TIPO 2 (DBT) EN DEBUT, HIPERTENSIÓN ARTERIAL (HTA).
 APQ: HISTERECTOMÍA, COLECISTECTOMÍA.
 ALERGIAS: NO REFIERE.
 HÁBITOS: NO FUMADORA NO ALCOHOL
 LABORATORIOS NORMALES Y MARCADORES TUMORALES
 ECOGRAFÍA ABDOMINAL: LOE INDETERMINADA EN CABEZA PANCREÁTICA, CARACTERÍSTICAS MIXTAS, 5.68 × 3.27 CM.. QUISTE SIMPLE EN RIÑÓN IZQUIERDO (2.0 × 1.2 CM). ESTEATOSIS HEPÁTICA GRADO II. SE SUGIERE RMN ABDOMINAL PARA CARACTERIZACIÓN.
 TAC DE ABDOMEN CONTRASTADO (11/07/2025):
 - HÍGADO CON QUISTES SIMPLES (9 MM Y 5 MM), SIN LESIONES SÓLIDAS.
 - PÁNCREAS: LESIÓN EN CABEZA DE 50 × 40 MM, HIPODENSE, CONTORNOS LOBULADOS, REALCE POSTCONTRASTE, SIN INTERFASE CON SEGUNDA PORCIÓN DUODENAL.-CONDUCTO PANCREÁTICO LIGERAMENTE DILATADO. POSIBLE ADENOCARCINOMA. - SIN ASCITIS NI ALTERACIONES EN BAZO O RIÑONES.CONDUCTO PANCREÁTICO LIGERAMENTE DILATADO, PEQUEÑOS NÓDULOS HEPÁTICOS HIPODENSOS SIN REALCE, GANGLIOS PERIAÓRTICOS INFRACENTIMÉTRICOS. SERECOMIENDA CONTROL Estricto.
 RESONANCIA: CONDUCTO PANCREÁTICO LIGERAMENTE DILATADO, PEQUEÑOS NÓDULOS HEPÁTICOS HIPODENSOS SIN REALCE, GANGLIOS PERIAÓRTICOS INFRACENTIMÉTRICOS. SE RECOMIENDA CONTROL Estricto.
 PACIENTE EGRESA DE QUIROFANO ESTABLE HEMODINAMICAMENTE LUEGO DE LA REALIZACION DE ESTUDIOS ENDOSCOPICOS.

 PCTE EVOLUCIONA FAVORABLEMENTE DESPUES DEL PROCEDIMIENTO. SE MANTIENE ESTABLE HEMODINAMICAMENTE. CLINICAMENTE BIEN. ES DADA DE ALTA, SE EXPLICAN LOS RESULTADOS AL PACIENTE Y ACOMPAÑANTE. SE ENTREGAN INDICACIONES AL ALTA.

C. RESUMEN DE EVOLUCIÓN Y COMPLICACIONES

Evolución	Complicación
FAVORABLE	NINGUNA

D. HALLAZGOS RELEVANTES DE EXÁMENES Y PROCEDIMIENTOS DIAGNÓSTICOS

-LESION QUISTICA EN CABEZA DE PÁNCREAS COMPATIBLE CON QUISTE SEROSO + PUNCION BIOPSIA

 -ESTEATOSIS PANCREATICA
 -ESTEATOSIS HEPÁTICA

DATOS DEL USUARIO / PACIENTE				
PRIMER APELLIDO	PRIMER NOMBRE	EDAD	NÚMERO DE HISTORIA CLÍNICA ÚNICA	NÚMERO DE ARCHIVO
MEDRANDA	BLANCA	72	1301717185	

E. RESUMEN DE TRATAMIENTO Y PROCEDIMIENTOS TERAPÉUTICOS
BAJO ANESTESIA GENERAL SE INTRODUCE EL VIDEO ECOENDOSCOPIO LINEAL ELECTRONICO ACOPLADO AL CAP REVEAL 12,4 MM DESCARTABLE A TRAVES DE BITE BLOCK ADULTO DESCARTABLE CON EL USO DE LOS ENDOKITS (KIT INTRODUTOR DE ECOENDOSCOPIA LINEAL) ACOPLADO AL BALON ECOENDOSCOPICO DESCARTABLE. CON AYUDA DEL SET DESCARTABLE PARA PROCESADOR DE ULTRASONIDO MAS EL SET DE PROCESADOR DE ECOENDOSCOPIA Y SE OBSERVA: EL MEDIASTINO ES NORMAL EN LA VENTANA GÁSTRICA LAS ESTRUCTURAS: HIGADO CON ECOESTRUCTURA HIPERECOGENICO. BAZO, RIÑÓN Y VASOS NO MUESTRAN ALTERACIONES. EL CUERPO DE PÁNCREAS DE ECOESTRUCTURA HIPERECOGENICA CON STRAIN RATIO DE 1.36 Y STRAIN HISTOGRAM DE 69.5,. EN VENTANA DUODENAL, EN LA CABEZA DE PÁNCREAS SE EVIDENCIA UNA LESIÓN QUISTICA MULTITABICADA A LA APLICACIÓN DE DETECTIVE FLOW IMAGING (DFI) PRESENTA VASCULARIZACIÓN EN LOS SEPTOS Y PARED DEL QUISTE QUE MIDE DE 31.4 X 34.7 MM. CON WIRSUNG DE 3.1 MM . UTILIZANDO UNA AGUJA DE BIOPSIA PARA ECOENDOSCOPIA 19G FNB FLEX, NITINOL, DIAM DE AGUJA 2.2 MM, LONG 80MM. CANAL DE TRABAJO 2.8. ESTÉRIL, DESCARTABLE PROCEDEMOS A PUNCIONAR LA LESIÓN QUISTICA

F. INDICACIONES DE ALTA / EGRESO
PRÓXIMO CONTROL

G. DIAGNOSTICO DE ALTA / EGRESO	CIE
DIAGNÓSTICO PRINCIPAL	QUISTE DEL PANCREAS
CAUSA EXTERNA	

H. CONDICIÓN DE ALTA / EGRESO						VIVO		FALLECIDO	
ALTA MÉDICA	X	DISCAPACIDAD		RETIRO NO AUTORIZADO		DEFUNCIÓN MENOS DE 48 HORAS		DÍAS DE ESTADIA	
ALTA VOLUNTARIA				AUTORIZADO		DEFUNCIÓN MAS DE 48 HORAS		DÍAS DE REPOSO	

I. MÉDICOS TRATANTES				
NOMBRE Y APELLIDOS		ESPECIALIDAD	SELLO Y NÚMERO DE DOCUMENTO DE IDENTIFICACIÓN DEL PROFESIONAL	PERÍODO DE RESPONSABILIDAD
1.	Dr. CARLOS ANTONIO ROBLES MEDRANDA	GASTROENTEROLOGO	Dr. ROBLES MEDRANDA CARLOS ANTONIO GASTROENTEROLOGO Cedula No. 1307189140	

J. DATOS DEL PROFESIONAL RESPONSABLE				
FECHA	HORA	PRIMER NOMBRE	PRIMER APELLIDO	SEGUNDO APELLIDO
2025-10-23		Dr. CARLOS	ROBLES	MEDRANDA
NÚMERO DE DOCUMENTO DE IDENTIFICACIÓN		FIRMA		SELLO
1307189140				 Dr. ROBLES MEDRANDA CARLOS ANTONIO GASTROENTEROLOGO Cedula No. 1307189140
ELABORADO POR:	Dr. ROBLES MEDRANDA CARLOS ANTONIO		REVISADO POR:	Dr. ROBLES MEDRANDA CARLOS ANTONIO



GASTRITECH SA

R.U.C.: 0993069299001

Dir Matriz: AV JOAQUIN ORRANTIA Y AV JUAN TANCA
MARENGO EDF 100 BUSINESS PLAZA OF 504 P5

Obligado a llevar contabilidad: SI

Agente de Retención: 1

Factura

001-100-000002439

Autorización número:

2705202501099306929900120011000000024390000243919

Fecha y Hora: 27/05/2025 10:02:04

Ambiente: PRODUCCIÓN

Emisión: NORMAL

Clave de Acceso:



2705202501099306929900120011000000024390000243919

Razón social: DR. CARLOS ROBLES MEDRANDA

CI/RUC: 1307189140001

Fecha emisión: 27/05/2025

Cod principal	Descripción	Cantidad	P. unitario	Descuento	P. total
NGF03-11023230	Pinza de Cuerpo extraño Rat-tooth, apertura 6.3 , long 230cm, canal de trabajo 2.8 Esteril. Descartable Lote: MEN200608001 - VTO: 07/06/2025	1	\$ 510.00	\$ 0.00	\$ 510.00
BPDS-31993-0710/22	Stent Plastico Biliar Doble Pigtail con Sistema Introdutor 7 Fr x 10cm Esteril. Descartable Lote: ME231128292 - VTO: 27/11/2027	1	\$ 450.00	\$ 0.00	\$ 450.00
SRB-T-15/18/21-20	Balon de Extraccion de Calculos Biliares , triple lumen, 15-18-21, inyeccion distal, long 200cm , canal de trabajo 2.8 Esteril. Descartable Lote: ME231115532 - VTO: 14/05/2025	1	\$ 530.00	\$ 0.00	\$ 530.00
NGF33-11023180	Pinza de Cuerpo extraño combinada rat-tooth & alligator, apertura 8.1, long 180cm, canal de trabajo 2.8 Esteril. Descartable Lote: MEN220305005 - VTO: 04/03/2027	1	\$ 510.00	\$ 0.00	\$ 510.00
1PH6Z12CMRE	SONDA PARA MEDICION DE IMPEDANCIA-PHMETRIA Lote: 5370230027 - VTO: 30/08/2025 DESCARTABLE	1	\$ 425.00	\$ 0.00	\$ 425.00
CFA-P-24V4.7	CATETER PARA MANOMETRIA ANORRECTAL Lote: 24567 - VTO: 05/08/2026 DESCARTABLE	1	\$ 12,500.00	\$ 0.00	\$ 12,500.00

Información adicional

Dirección: Abel Romeo Castillo s/n y Av. Juan Tanca Marengo

Teléfono: 2109180

Correo: mmachado@ieced.ec

Forma de pago:

Otros Con Utilizacion Del Sistema Financiero - \$17,163.75 - 180 dias

Subtotal 15%	\$ 14,925.00
Subtotal 0%	\$ 0.00
Subtotal no objeto de IVA	\$ 0.00
Subtotal Exento de IVA	\$ 0.00
Total sin impuestos	\$ 14925.00
Descuento	\$ 0.00
ICE	\$ 0.00
IVA 15%	\$ 2238.75
Total devolución IVA	\$ 0.00
IRBPNR	\$ 0.00
Propina	\$ 0.00
Valor total	\$ 17163.75



Instituto Ecuatoriano de Enfermedades Digestivas

INSTITUTO ECUATORIANO DE ENFERMEDADES DIGESTIVAS GASTROCLINICA SA

R.U.C.: 0992704152001

Dir Matriz: Av. Abel R. Castillo S/N y Av Juan Tanca Marengo,
Torre Médica I mezzanine 3 y Torre Médica II 4to piso consultorio
405- 406

Obligado a llevar contabilidad: SI

Contribuyente especial: 18337

Agente de Retención: 1

Factura

001-100-000003591

Autorización número:

2907202501099270415200120011000000035910000359110

Fecha y Hora:

29/07/2025 10:41:04

Ambiente:

PRODUCCIÓN

Emisión:

NORMAL

Clave de Acceso:



2907202501099270415200120011000000035910000359110

Razón social: DR. CARLOS ROBLES MEDRANDA
Fecha emisión: 29/07/2025

CI/RUC: 1307189140001

Cod principal	Descripción	Cantidad	P. unitario	Descuento	P. total
EG INS 00493	DERMABOND	1.00	\$ 22.00	\$ 0.00	\$ 22.00
EG INS 00158	ASA FRA PPOLIPOS	1.00	\$ 39.77	\$ 0.00	\$ 39.77
EG INS 00107	COILS DE EMBOLIZACIEN DE 18 MM DE DIÁMETRO POR 14 CM DE LONGITUD	1.00	\$ 346.07	\$ 0.00	\$ 346.07
EG INS 00125	CRE PRO CAT BALON 6-8MM/240CM	1.00	\$ 315.00	\$ 0.00	\$ 315.00
EG INS 00111	NESTER PLATINUM EMBOLIZATION COIL	1.00	\$ 340.91	\$ 0.00	\$ 340.91
EG INS 00504	OVESCO GASTRO	1.00	\$ 550.00	\$ 0.00	\$ 550.00
EG MED 00065	PAMIRAY 300 AMP X100ML	1.00	\$ 47.63	\$ 0.00	\$ 47.63
EG INS 00249	PINZA TWIN GRASPIN 220CM	1.00	\$ 780.00	\$ 0.00	\$ 780.00
EG INS 00506	SCOPE SNARE POLYPECTOMY SNARE 10MM	1.00	\$ 170.00	\$ 0.00	\$ 170.00
EG INS 00353	STENT ARCHIMIDES BPS 10FR X 100MM 3.4MM	1.00	\$ 600.00	\$ 0.00	\$ 600.00
EG INS 00340	STENT HOT AXIOS 15MMX10MM	1.00	\$ 3,800.00	\$ 0.00	\$ 3,800.00

Información adicional

Dirección: Abel Romeo Castillo s/n y Av. Juan Tanca Marengo

Teléfono: 2109180

Correo: auditoriamedica@ieced.ec

Forma de pago:

Otros Con Utilizacion Del Sistema Financiero - \$8,055.95 - 30 dias

Subtotal 15%	\$ 6,963.75
Subtotal 0%	\$ 47.63
Subtotal no objeto de IVA	\$ 0.00
Subtotal Exento de IVA	\$ 0.00
Total sin impuestos	\$ 7011.38
Descuento	\$ 0.00
ICE	\$ 0.00
IVA 15%	\$ 1044.56
Total devolución IVA	\$ 0.00
IRBPNR	\$ 0.00
Propina	\$ 0.00
Valor total	\$ 8055.95



GASTRITECH SA

R.U.C.: 0993069299001

Dir Matriz: AV JOAQUIN ORRANTIA Y AV JUAN TANCA
MARENGO EDF 100 BUSINESS PLAZA OF 504 P5

Obligado a llevar contabilidad: SI

Agente de Retención: 1

Factura

001-100-000002632

Autorización número:

3007202501099306929900120011000000026320000263212

Fecha y Hora: 30/07/2025 08:49:04

Ambiente: PRODUCCIÓN

Emisión: NORMAL

Clave de Acceso:



3007202501099306929900120011000000026320000263212

Razón social: DR. CARLOS ROBLES MEDRANDA

CI/RUC: 1307189140001

Fecha emisión: 30/07/2025

230901114903468

Cod principal	Descripción	Cantidad	P. unitario	Descuento	P. total
EUS-19-0-N	Aguja de biopsia para Ecoendoscopia 19G FNA, Diam de Aguja 1.8mm, Long 80mm. Canal de trabajo 2.8. Esteril, Descartable	1.00	\$ 1,200.0000	\$ 0.0000	\$ 1,200.0000
SRB-T-12/15/18-20 distal,	Balon de Extraccion de Calculos Biliares , triple lumen, 12-15-18, inyeccion Diam cateter 7fr long 200cm , canal de trabajo 2.8 Esteril. Descartable	1.00	\$ 530.0000	\$ 0.0000	\$ 530.0000
CDS22001	COLEDOSCOPIO 9.3 FR, ESTERIL, DESCARTABLE	1.00	\$ 8,180.0000	\$ 0.0000	\$ 8,180.0000
BPDI-0820/22	EMPUJADOR 8.5 FR , LONG CATETER 2200 MM , CANAL DE TRABAJO 2.8 ESTERIL. DESCARTABLE	1.00	\$ 180.0000	\$ 0.0000	\$ 180.0000
EBF33-11018180	PINZA DE BIOSPSIA ESTANDAR 1.8MM, LONG 1800, S/ AGUJA CANAL DE TRABAJO 2.0 . ESTERIL. DESCARTABLE	1.00	\$ 95.0000	\$ 0.0000	\$ 95.0000
FP-10033	Sonda Confocal AQ-Flex	1.00	\$ 40,000.0000	\$ 0.0000	\$ 40,000.0000
BPDS-31993-0710/22	Stent Plastico Biliar Doble Pigtail con Sistema Introdutor 7 Fr x 10cm Esteril. Descartable	1.00	\$ 450.0000	\$ 0.0000	\$ 450.0000

Información adicional

Dirección: Abel Romeo Castillo s/n y Av. Juan Tanca Marengo

Teléfono: 2109180

Correo: mmachado@ieced.ec

Forma de pago:

Otros Con Utilizacion Del Sistema Financiero - \$58,230.25 - 180 dias

Subtotal 15%	\$ 50,635.00
Subtotal 0%	\$ 0.00
Subtotal no objeto de IVA	\$ 0.00
Subtotal Exento de IVA	\$ 0.00
Total sin impuestos	\$ 50635.00
Descuento	\$ 0.00
ICE	\$ 0.00
IVA 15%	\$ 7595.25
Total devolución IVA	\$ 0.00
IRBPNR	\$ 0.00
Propina	\$ 0.00
Valor total	\$ 58230.25



INSTITUTO ECUATORIANO DE ENFERMEDADES DIGESTIVAS GASTROCLINICA SA
R.U.C.: 0992704152001
Dir Matriz: Av. Abel R. Castillo S/N y Av Juan Tanca Marengo,
Torre Médica I mezzanine 3 y Torre Médica II 4to piso consultorio
405- 406
Obligado a llevar contabilidad: SI
Contribuyente especial: 18337
Agente de Retención: 1

Factura

001-100-000005259

Autorización número: 2711202501099270415200120011000000052590000525915
Fecha y Hora: 27/11/2025 11:51:05
Ambiente: PRODUCCIÓN
Emisión: NORMAL
Clave de Acceso:



2711202501099270415200120011000000052590000525915

Razón social:	DR. CARLOS ROBLES MEDRANDA	CI/RUC:	1307189140001
Fecha emisión:	27/11/2025		

Cod principal	Descripción	Cantidad	P. unitario	Descuento	P. total
EG INS 00012	AGUJA DE BIOPSIA PARA ECOENDOSCOPIA 22G FNB, DIAM DE AGUJA 1.8MM, LONG 80MM. CANAL DE TRABAJO 2.8. ESTERIL, DESCARTABLE	1	\$ 1,200.00	\$ 0.00	\$ 1,200.00
EG INS 00015	Aguja de Esclerosis 22 G Long 4mm/ Diam catéter 2.3mm Long 2300 Estéril. Descartable	3	\$ 170.00	\$ 0.00	\$ 510.00
EG INS 00022	Asa de Poliplectomia Oval Fría, Alambre de nitinol,rotable, Diam 2.3 10mm Long 230cm 7fr Estéril. Descartable	2	\$ 170.00	\$ 0.00	\$ 340.00
EG INS 00029	SET DE STENT PANCREATICO GEENEN 5FR X 4CM CON COLOCADOR	1	\$ 341.00	\$ 0.00	\$ 341.00
EG INS 00010	AGUJA DE BIOPSIA PARA ECOENDOSCOPIA 22G FNB FLEX, NITINOL, DIAM DE AGUJA 2.2 MM, LONG 80MM. CANAL DE TRABAJO 2.8. ESTERIL, DESCARTABLE	1	\$ 1,200.00	\$ 0.00	\$ 1,200.00
EG INS 00143	Empujador 10 fr, long catéter 2200 mm, canal de trabajo 2.8 Estéril. Descartable	2	\$ 180.00	\$ 0.00	\$ 360.00
EG INS 00154	Esfinterotomo de Canulación, triple lumen, punta cónica 5mm, alambre de corte 20mm con aislante, long 200cm Estéril. Descartable	2	\$ 665.00	\$ 0.00	\$ 1,330.00
EG INS 00040	Balón de Extracción de cálculos Biliares, triple lumen, 12-15-18, inyección distal, Diam catéter 7fr long 200cm, canal de trabajo 2.8 Estéril. Descartable	2	\$ 530.00	\$ 0.00	\$ 1,060.00
EG INS 00178	Guía de Nitinol hidrofílica para vías biliares/pancreatica 0,035 x 450cm longitud recta Estéril. Descartable	14	\$ 440.00	\$ 0.00	\$ 6,160.00
EG INS 00339	STENT HOT AXIOS 10MMX10MM	1	\$ 3,800.00	\$ 0.00	\$ 3,800.00
EG INS 00161	EXPECT SLIMLINE 22G AGUJA	5	\$ 415.00	\$ 0.00	\$ 2,075.00
EG INS 00057	BlueBoost Solucion inyectable para la submucosa. 10ml . Estéril.	6	\$ 120.00	\$ 0.00	\$ 720.00
EG INS 00238	Pinza de Biopsia Estandar 2.3mm, Long 2300, S/ Aguja canal de trabajo 2.8 . Estéril. Descartable	9	\$ 95.00	\$ 0.00	\$ 855.00
EG INS 00262	PROTESIS BILIAR PLASTICA 8.5FR. X12CM	1	\$ 450.00	\$ 0.00	\$ 450.00
EG INS 00155	Esfinterotomo Aguja de Corte, triple lumen, long aguja 5mm con aislante, long 200cm Estéril. Descartable	3	\$ 665.00	\$ 0.00	\$ 1,995.00
EG INS 00113	NESTER PLATINUM EMBOLIZATION COIL	4	\$ 154.55	\$ 0.00	\$ 618.20
EG INS 00103	Lockado Clip 16 mm Rotable, Reposicionable. Long 235 Canal de Trabajo 2.8 mm Estéril. Descartable	5	\$ 400.00	\$ 0.00	\$ 2,000.00
EG INS 00144	Empujador 7 fr, long catéter 2200 mm, canal de trabajo 2.8 Estéril. Descartable	1	\$ 180.00	\$ 0.00	\$ 180.00
EG INS 00287	SET DE STENT BILIAR ZIMMON 7FR X 4CM CON INTRODUTOR	2	\$ 154.55	\$ 0.00	\$ 309.10
EG INS 00177	Guía de Nitinol hidrofílica para vías biliares/pancreatica 0,025 x 450cm longitud recta Estéril. Descartable	1	\$ 400.00	\$ 0.00	\$ 400.00
EG INS 00034	Balón de Dilatación Esof/ Píloro/ Colon 12-13.5-15 long Balón 5.5cm, Diam catéter 7mm long 230 cm, incluye Guía, canal 2.8 Estéril. Descartable	3	\$ 630.00	\$ 0.00	\$ 1,890.00
EG INS 00033	Balón de Dilatación Esof/ Píloro/ Colon 10-11-12 long Balón 5.5cm, Diam catéter 7mm long 230 cm, incluye Guía, canal 2.8 Estéril. Descartable	1	\$ 630.00	\$ 0.00	\$ 630.00

EG INS 00327	Stent Biliar Plástico con Sistema Introdutor 10 fr x 10cm Estéril. Descartable	1	\$ 450.00	\$ 0.00	\$ 450.00
EG INS 00202	MICRO PINZA P T DEMUESTRA DE BIOP	1	\$ 550.00	\$ 0.00	\$ 550.00
EG INS 00078	Cap de limpieza HALO Medium CJA 10u	1	\$ 2,500.00	\$ 0.00	\$ 2,500.00
EG INS 00041	Balón de Extracción de cálculos Biliares, triple lumen, 15-18-21, inyección distal, long 200cm, canal de trabajo 2.8 Estéril. Descartable	3	\$ 530.00	\$ 0.00	\$ 1,590.00
EG INS 00265	RADIAL JAM 4 GP 160 CM	2	\$ 680.00	\$ 0.00	\$ 1,360.00
EG INS 00038	Balón de Dilatación Esof/ Píloro/ Colon 8-9-10 long Balón 5.5cm, Diam catéter 7mm long 230cm, incluye Guía, canal 2.8 Estéril. Descartable	1	\$ 630.00	\$ 0.00	\$ 630.00
EG INS 00104	Lockado Clip 22 mm Rotable, Reposicionable. Long 235 Canal de Trabajo 2.8 mm Estéril. Descartable	1	\$ 400.00	\$ 0.00	\$ 400.00
EG INS 00297	SOLUCION DE CALIBRACION PH 1 500 ML	2	\$ 425.00	\$ 0.00	\$ 850.00
EG INS 00169	FLUSHKNIFE BALL TIP TYPE - 2.0 MM DK2618J-B20	1	\$ 584.00	\$ 0.00	\$ 584.00
EG INS 00362	STENT PLASTICO BILIAR DOBLE PIGTAIL 7FR X 5CM ESTERIL. DESCARTABLE	1	\$ 154.50	\$ 0.00	\$ 154.50
EG INS 00290	Sistema de inflado c/ manometro. Estéril. Descartable	2	\$ 340.00	\$ 0.00	\$ 680.00
EG INS 00167	COLEDOSCOPIO 11FR. ESTÉRIL DESCARTABLE	1	\$ 8,180.00	\$ 0.00	\$ 8,180.00
EG INS 00320	SPYGLASS RETRIEVAL LAZO	1	\$ 650.00	\$ 0.00	\$ 650.00
EG ER 00015	TRUETOME 39 20MM	1	\$ 275.00	\$ 0.00	\$ 275.00
EG ER 00002	Balón de Extracción de cálculos Biliares, triple lumen, 12-15-18, inyección distal, Diam catéter 7fr long 200cm, canal de trabajo 2.8 Estéril. Descartable	23	\$ 530.00	\$ 0.00	\$ 12,190.00
EG ER 00014	Esfinterotomo de Canulación, triple lumen, punta cónica 5mm, alambre de corte 20mm con aislante, long 200cm Estéril. Descartable	12	\$ 665.00	\$ 0.00	\$ 7,980.00
EG ER 00071	SPYGLASS CANASTILLA RETRIEVAL	1	\$ 650.00	\$ 0.00	\$ 650.00
EG ER 00078	ASA DE POLIPECTOMIA BAJA DE 10 A 50MM	1	\$ 35.00	\$ 0.00	\$ 35.00
EG ER 00023	FORCEPS PINZA RATON (2.5MM/180CM)	8	\$ 510.00	\$ 0.00	\$ 4,080.00
EG ER 00034	Aguja de Esclerosis 22 G Long 4mm/ Diam catéter 2.3mm Long 2300 Estéril. Descartable	1	\$ 170.00	\$ 0.00	\$ 170.00
EG ER 00041	Pinza de Biopsia Estandar 2.3mm, Long 2300, S/ Aguja canal de trabajo 2.8 . Estéril. Descartable	10	\$ 95.00	\$ 0.00	\$ 950.00
EG ER 00016	COLEDOSCOPIO 11FR. ESTÉRIL DESCARTABLE	3	\$ 8,180.00	\$ 0.00	\$ 24,540.00
EG ER 00021	MICRO PINZA P T DEMUESTRA DE BIOP	4	\$ 305.00	\$ 0.00	\$ 1,220.00
EG ER 00021	MICRO PINZA P T DEMUESTRA DE BIOP	1	\$ 550.00	\$ 0.00	\$ 550.00
EG ER 00053	Empujador 10 fr, long catéter 2200 mm, canal de trabajo 2.8 Estéril. Descartable	3	\$ 180.00	\$ 0.00	\$ 540.00
EG ER 00011	CATETER ESOFAGICO DE FACIL CONEXIÓN 0,7CM	1	\$ 425.00	\$ 0.00	\$ 425.00
EG ER 00017	Guía de Nitinol hidrofílica para vías biliares/pancreatica 0,035 x 450cm longitud recta Estéril. Descartable	55	\$ 440.00	\$ 0.00	\$ 24,200.00
EG ER 00057	Ensure Coagulation Forceps, cucharas tapered jaw, apertura 6.5mm,Diam 2.3mm, long catéter 1650mm. Estéril, Descartable	1	\$ 760.00	\$ 0.00	\$ 760.00
EG ER 00054	Esfinterotomo Aguja de Corte, triple lumen, long aguja 5mm con aislante, long 200cm Estéril. Descartable	18	\$ 665.00	\$ 0.00	\$ 11,970.00
EG ER 00037	ASAS PPOLIPECTOMIA MULTIPLE STANDARD	2	\$ 35.00	\$ 0.00	\$ 70.00
EG ER 00005	Asa de Polipectomia Oval Fría, Alambre de nitinol,rotable, Diam 2.3 10mm Long 230cm 7fr Estéril. Descartable	3	\$ 170.00	\$ 0.00	\$ 510.00
EG INS 00419	Aguja de biopsia para Ecoendoscopia 19G FNB Flex, Nitinol, Diam de Aguja 2.2 mm, Long 80mm. Canal de trabajo 2.8. Estéril, Descartable	3	\$ 1,200.00	\$ 0.00	\$ 3,600.00
EG INS 00422	EHL-PROBE P2,4/3/F-SONDA DE LITOTRICIA DE 9FR	1	\$ 1,500.00	\$ 0.00	\$ 1,500.00
EG INS 00432	STENT BILIAR PLASTICO 8.5FR X 12CM AMSTERDAM TYPE ESTERIL. DESCARTABLE	1	\$ 154.55	\$ 0.00	\$ 154.55
EG INS 00486	WALLFLEX COLONIC 25MM X 90MM	1	\$ 1,900.00	\$ 0.00	\$ 1,900.00
EG INS 00495	FLUORESCENCIA SODICA SOLUCION	1	\$ 10.00	\$ 0.00	\$ 10.00

EG INS 00496	PAMIRAY 300 AMP X100ML	33	\$ 47.63	\$ 0.00	\$ 1,571.79
EG INS 00502	BALÓN DE EXTRACCIÓN DE CÁLCULOS BILIARES, TRIPLE LUMEN, -12-15, INYECCIÓN DISTAL, DIAM CATÉTER 7FR LONG 200CM, CANAL DE TRABAJO 2.8 ESTÉRIL. DESCARTABLE	1	\$ 530.00	\$ 0.00	\$ 530.00
EG INS 00526	BALON DILATACION ESOF/ PILORO/ MULTIDIAMETRO 10-11-12 LONG BALON 5.5CM, DIAM CATETER 7MM LONG 180CM	1	\$ 630.00	\$ 0.00	\$ 630.00

Información adicional

Dirección: Abel Romeo Castillo s/n y Av. Juan Tanca Marengo
Teléfono: 2109180
Correo: auditoriamedica@ieced.ec
Forma de pago:
Otros Con Utilizacion Del Sistema Financiero - \$156,312.09 - 30 días

Subtotal 15%	\$ 55,326.35
Subtotal 0%	\$ 92,686.79
Subtotal no objeto de IVA	\$ 0.00
Subtotal Exento de IVA	\$ 0.00
Total sin impuestos	\$ 148013.14
Descuento	\$ 0.00
ICE	\$ 0.00
IVA 15%	\$ 8298.95
Total devolución IVA	\$ 0.00
IRBPNR	\$ 0.00
Propina	\$ 0.00
Valor total	\$ 156312.09